

ID : Kiliana Sitte
Nazwa : Mateusz Michalski
0/3Y
Numer paszportu :

1 - 1

Krok : Fetlock of forelimb LAT

105.40mm

Data badania : 23.01.2026



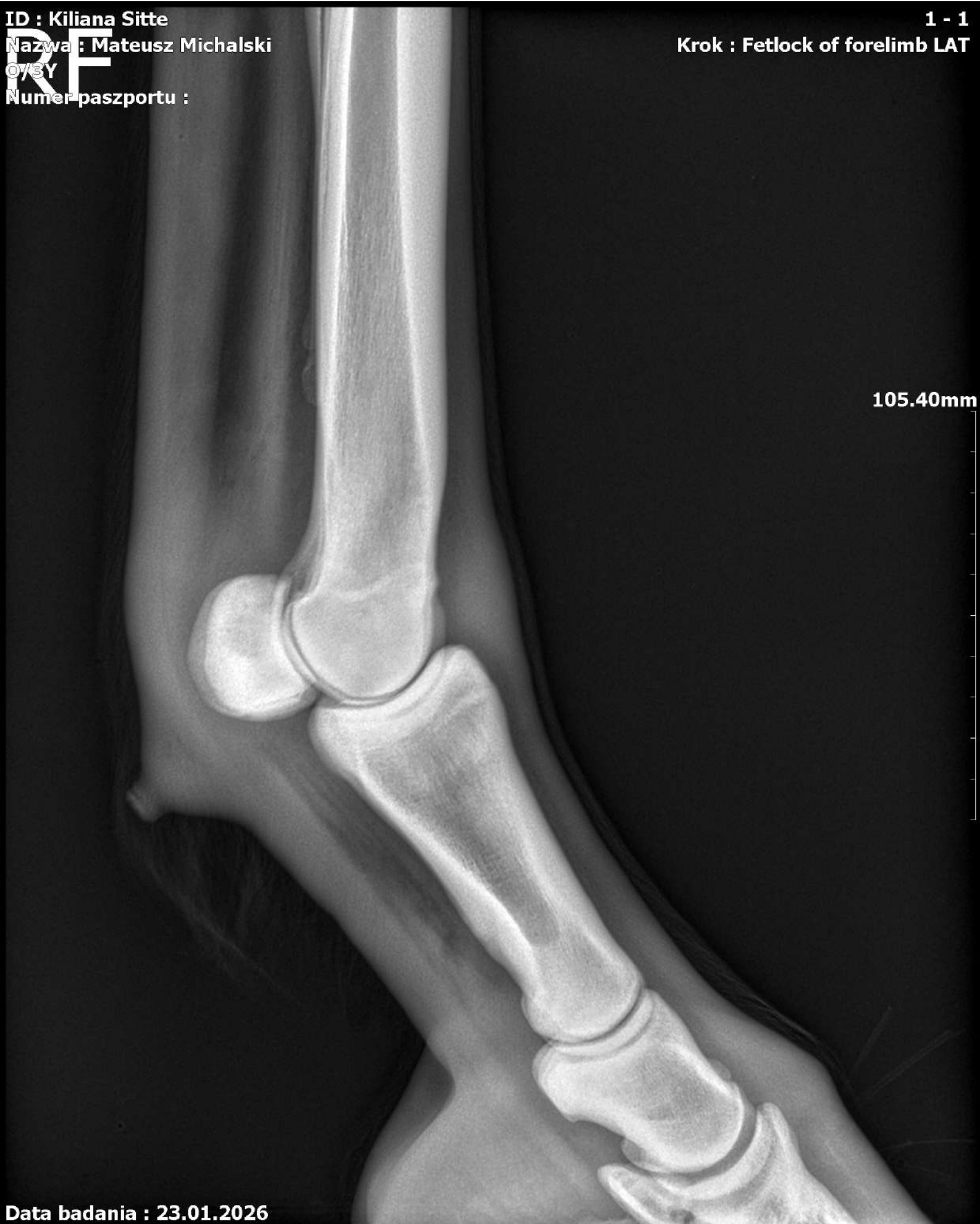

ID : Kiliana Sitte
Nazwa : Mateusz Michalski
O/3Y
Numer paszportu :

2 - 1
Krok : Forefoot LAT

84.32mm

RF

Data badania : 23.01.2026



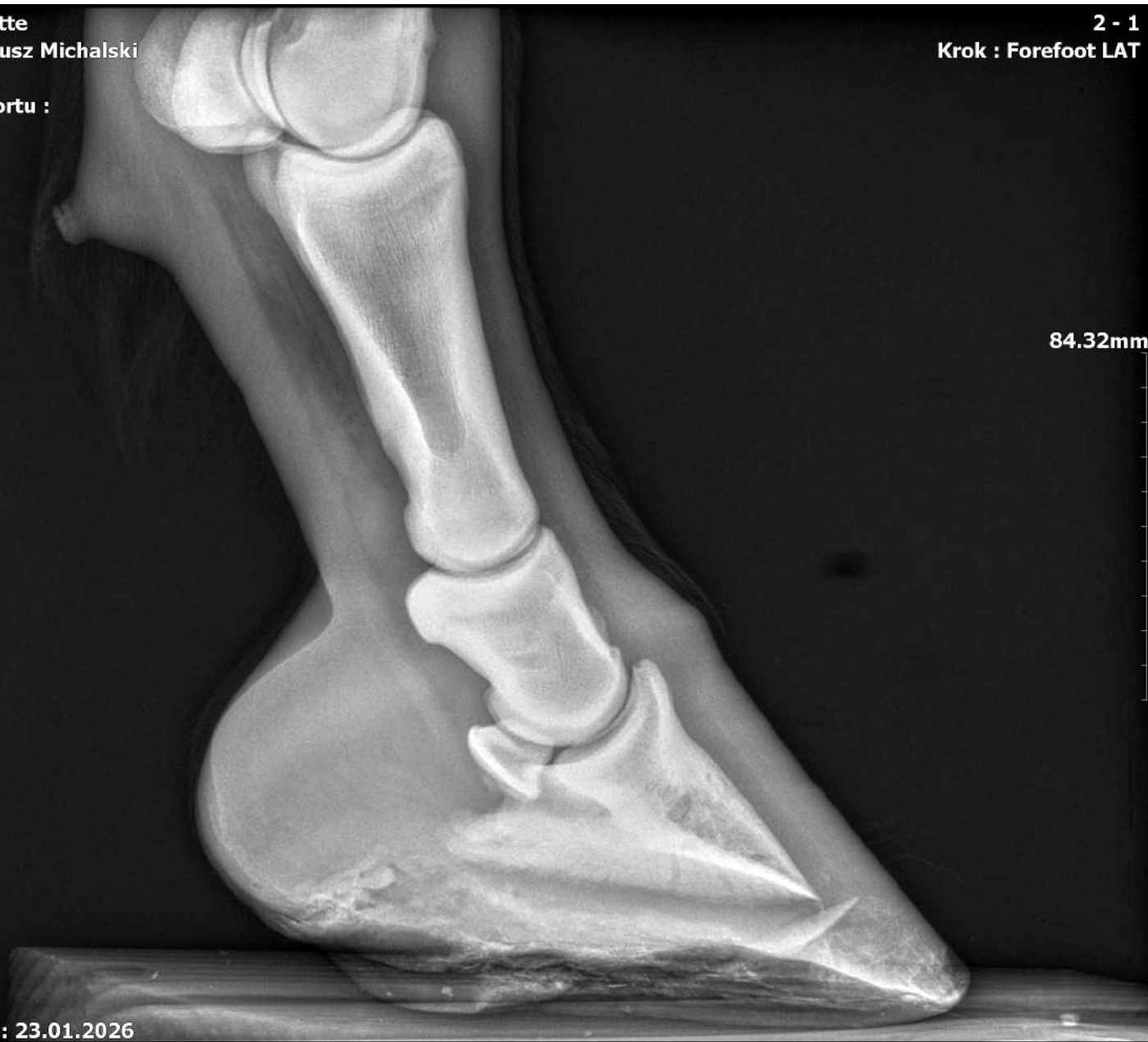

ID : Kiliana Sitte
Nazwa : Mateusz Michalski
0/3Y
Numer paszportu :

3 - 1

Krok : Forefoot 65 DP

105.40mm

Data badania : 23.01.2026



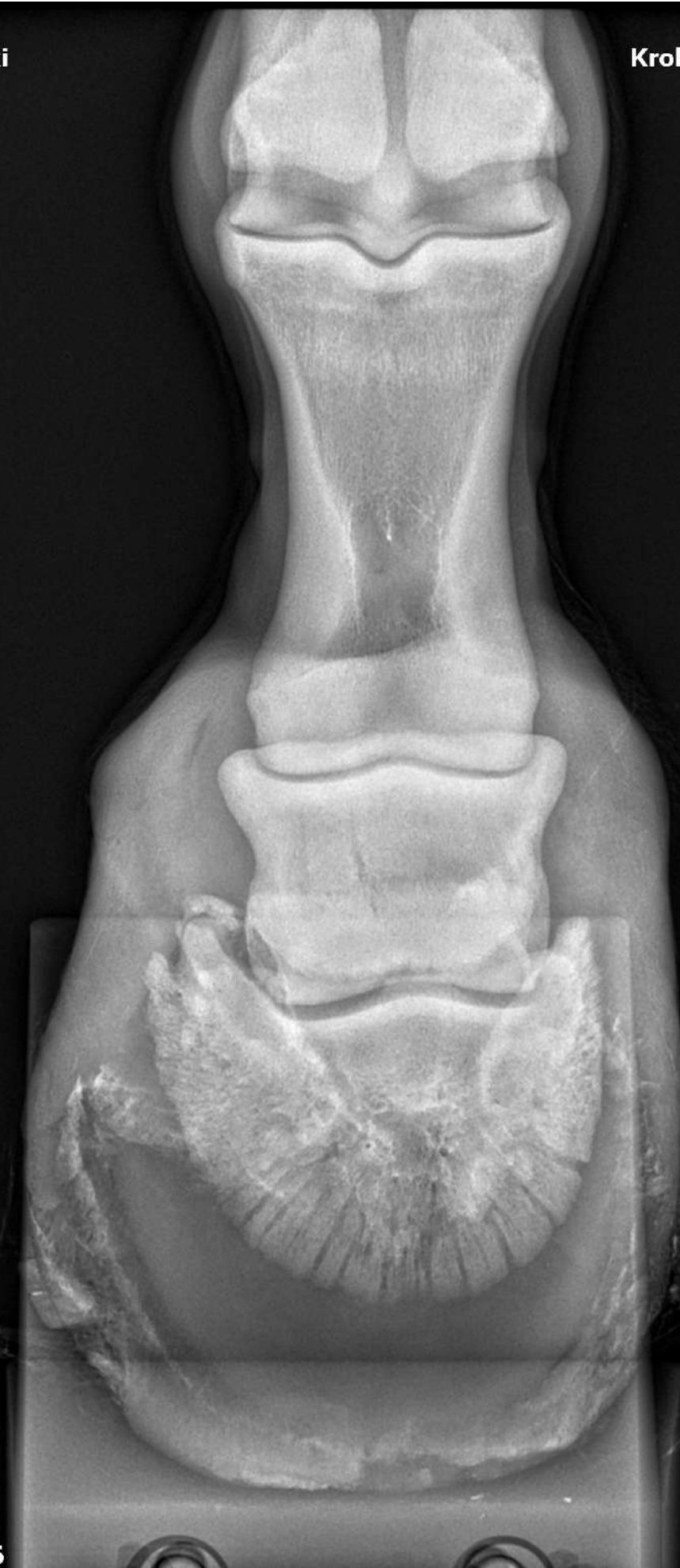

ID : Kiliana Sitte
Nazwa : Mateusz Michalski
07/3Y
Numer paszportu :

4 - 1

Krok : Fetlock of hindlimb LAT

105.40mm

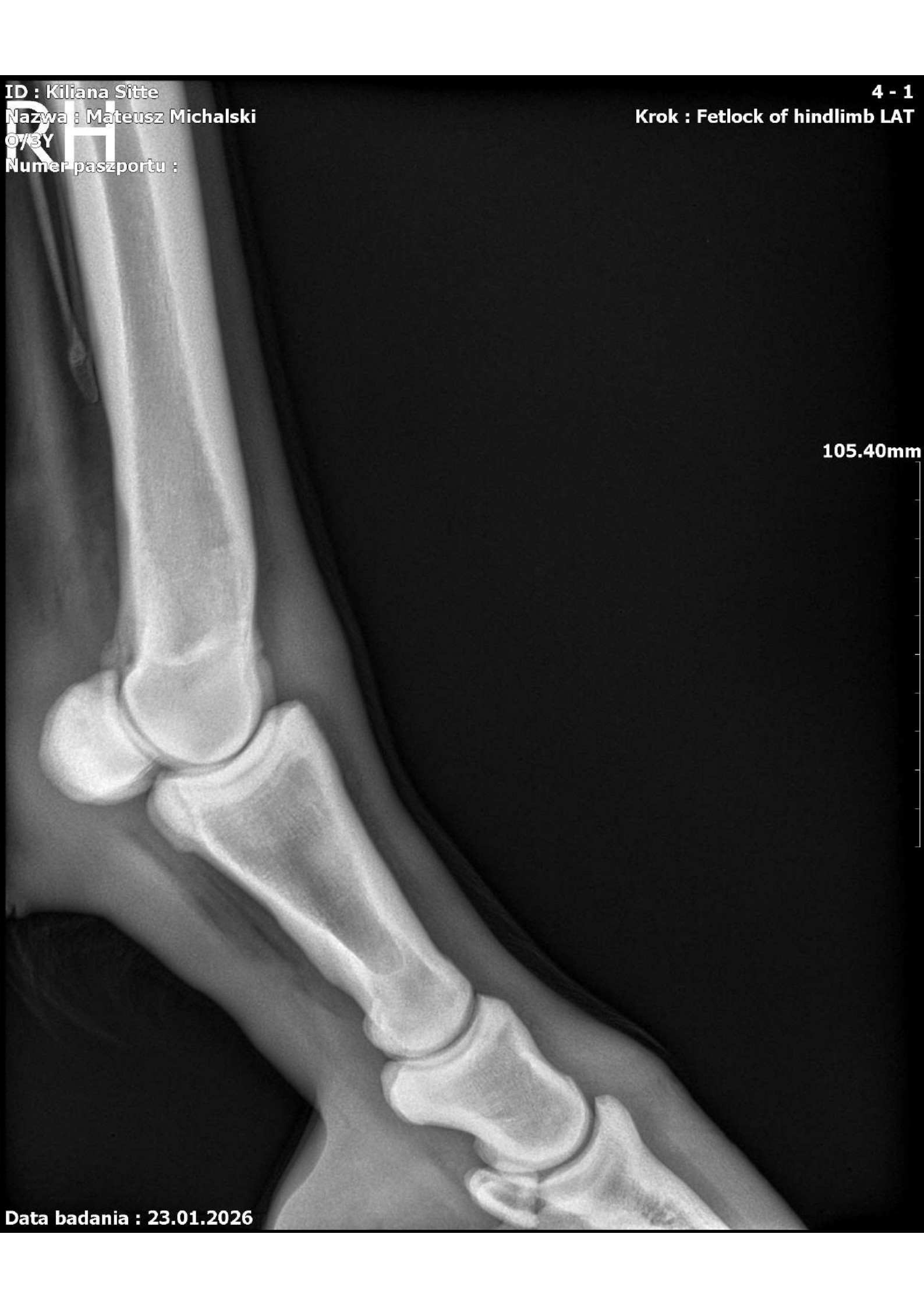

A lateral radiograph of a horse's hindlimb, specifically the fetlock joint. The image shows the distal radius and ulna at the top, the carpus (knee) in the middle, and the metacarpal and phalanx bones of the foot at the bottom. The joint spaces are clearly visible. A vertical scale bar is on the right side, with the number 105.40mm at the top. The background is dark, and the bones are light gray.

Data badania : 23.01.2026

ID : Kiliana Sitte
Nazwa : Mateusz Michalski
0/3Y
Numer paszportu :

5 - 1

Krok : Hock DLPMO

105.40mm



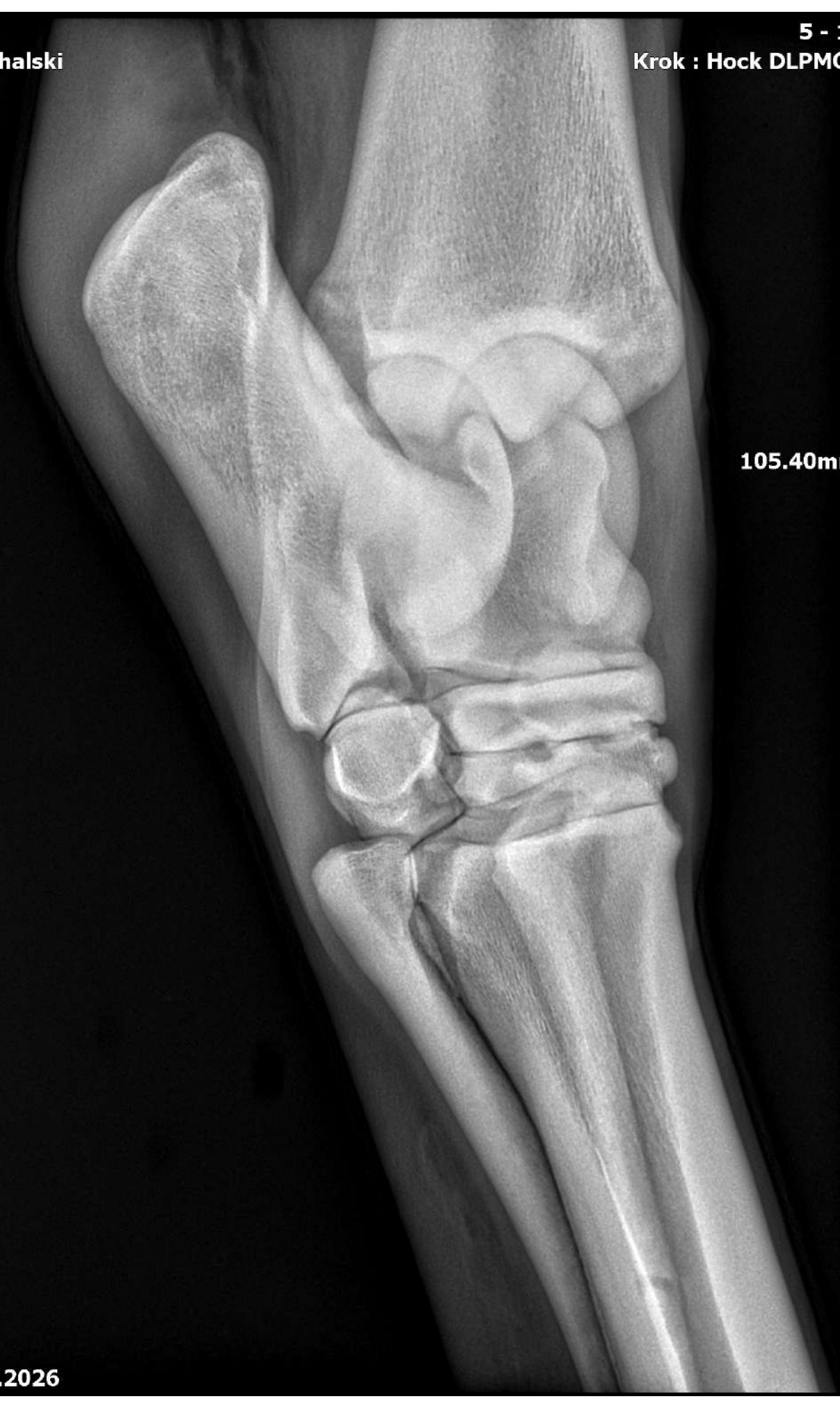

Data badania : 23.01.2026

ID : Kiliana Sitte
Nazwa : Mateusz Michalski
0/3Y
Numer paszportu :

6 - 1
Krok : Hock DP



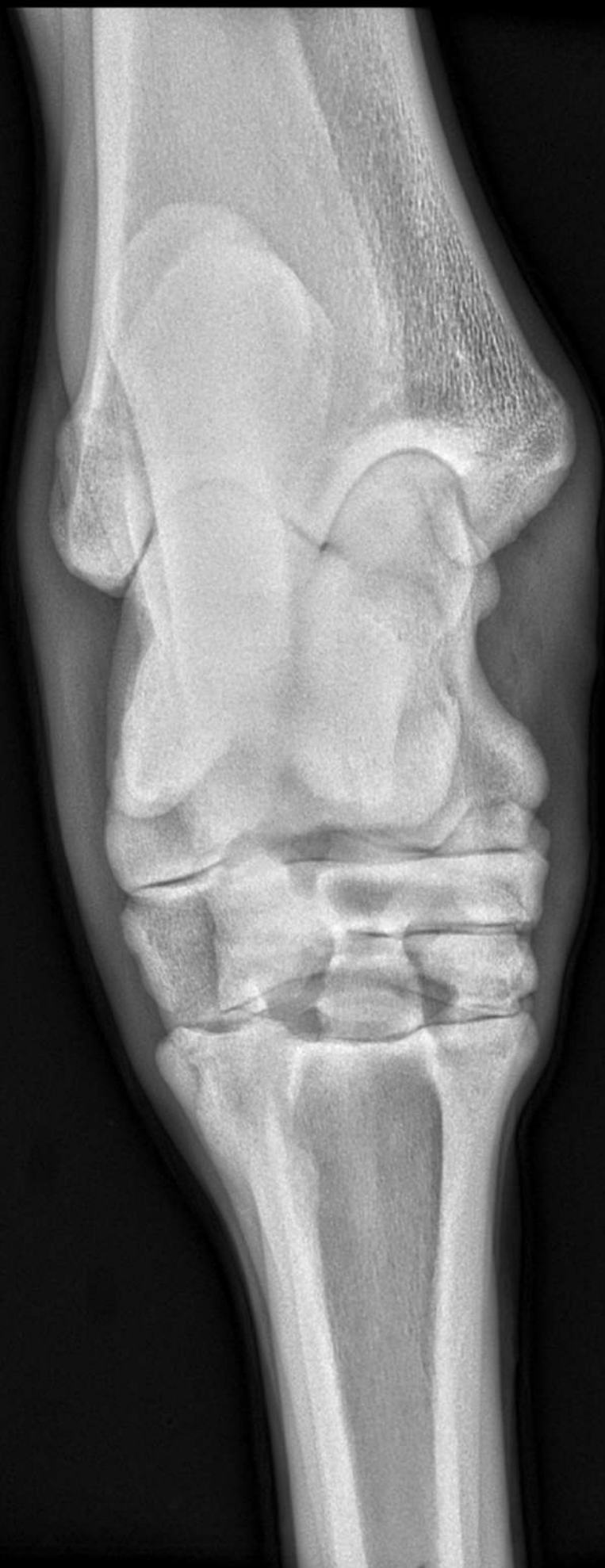

105.40mm

Data badania : 23.01.2026

ID : Kiliana Sitte
Nazwa : Mateusz Michalski
0/3Y
Numer paszportu :

7 - 1
Krok : Hock DP

105.40mm



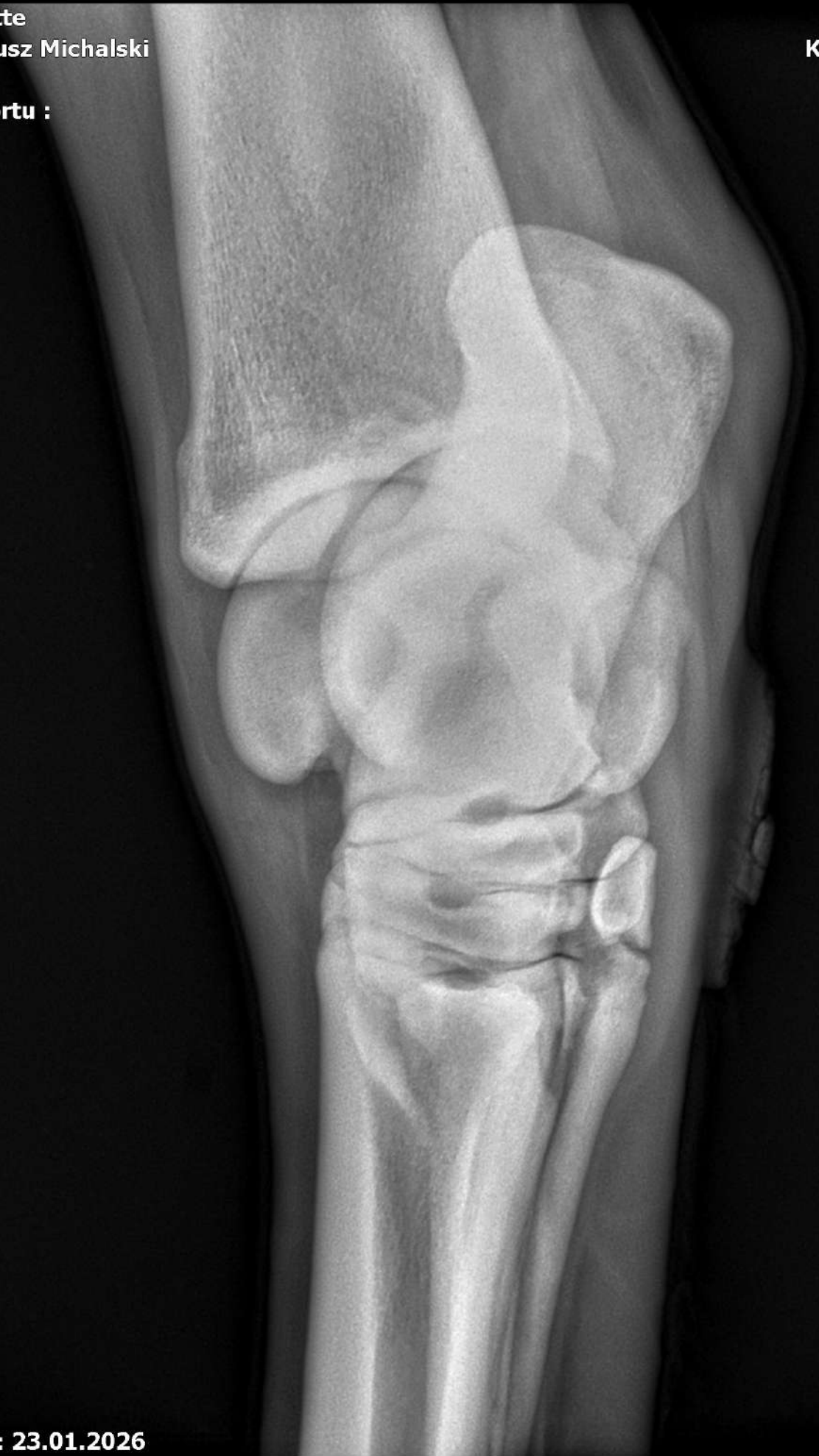

Data badania : 23.01.2026

ID : Kiliana Sitte
Nazwa : Mateusz Michalski
O/3Y
Numer paszportu :

10 - 1
Krok : Stifle LAT
RH

81.84mm

Data badania : 23.01.2026

ID : Kiliana Sitte
Nazwa : Mateusz Michalski
©/3Y
Numer paszportu :

11 - 1
Krok : Stifle LAT

84.32mm

Data badania : 23.01.2026



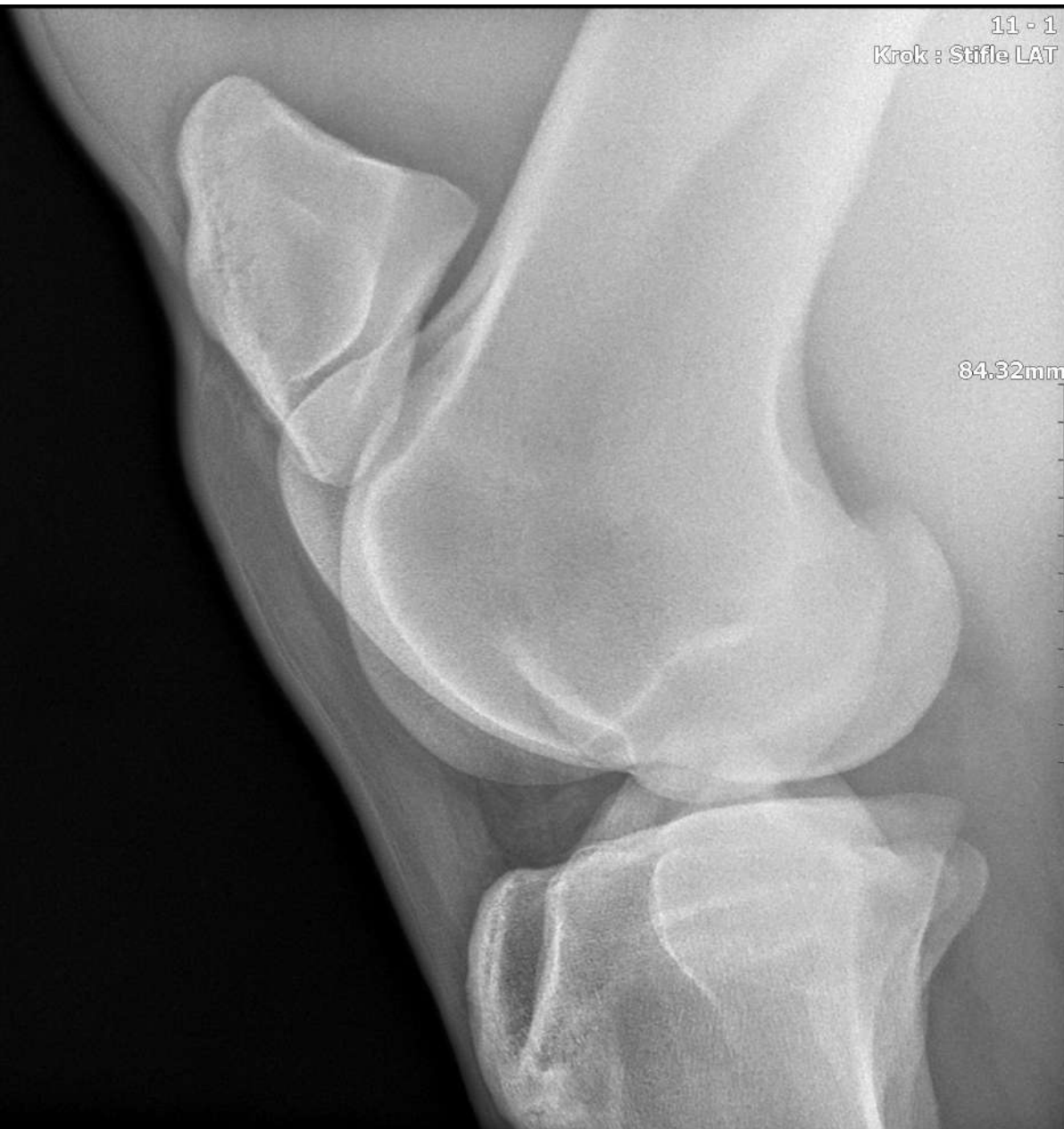

ID : Kiliana Sitte
Nazwa : Mateusz Michalski
O/3Y
Numer paszportu :

13 - 1
Krok : Hock DLPMO
LH

105.40mm



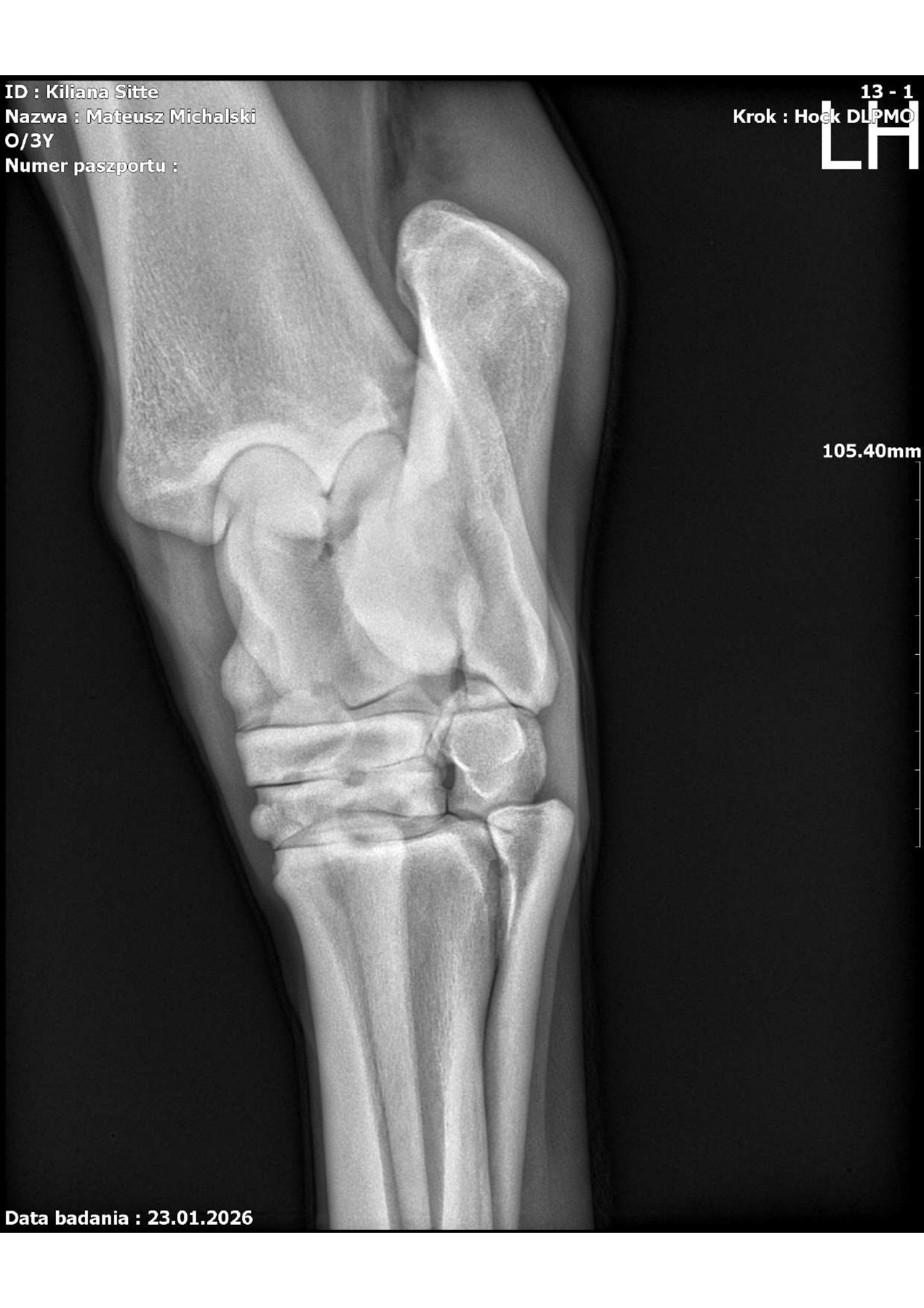

Data badania : 23.01.2026

ID : Kiliansa Sitte
Nazwa : Mateusz Michalski
O/3Y
Numer paszportu :

14 - 1
Krok 8 Hock DP
LH



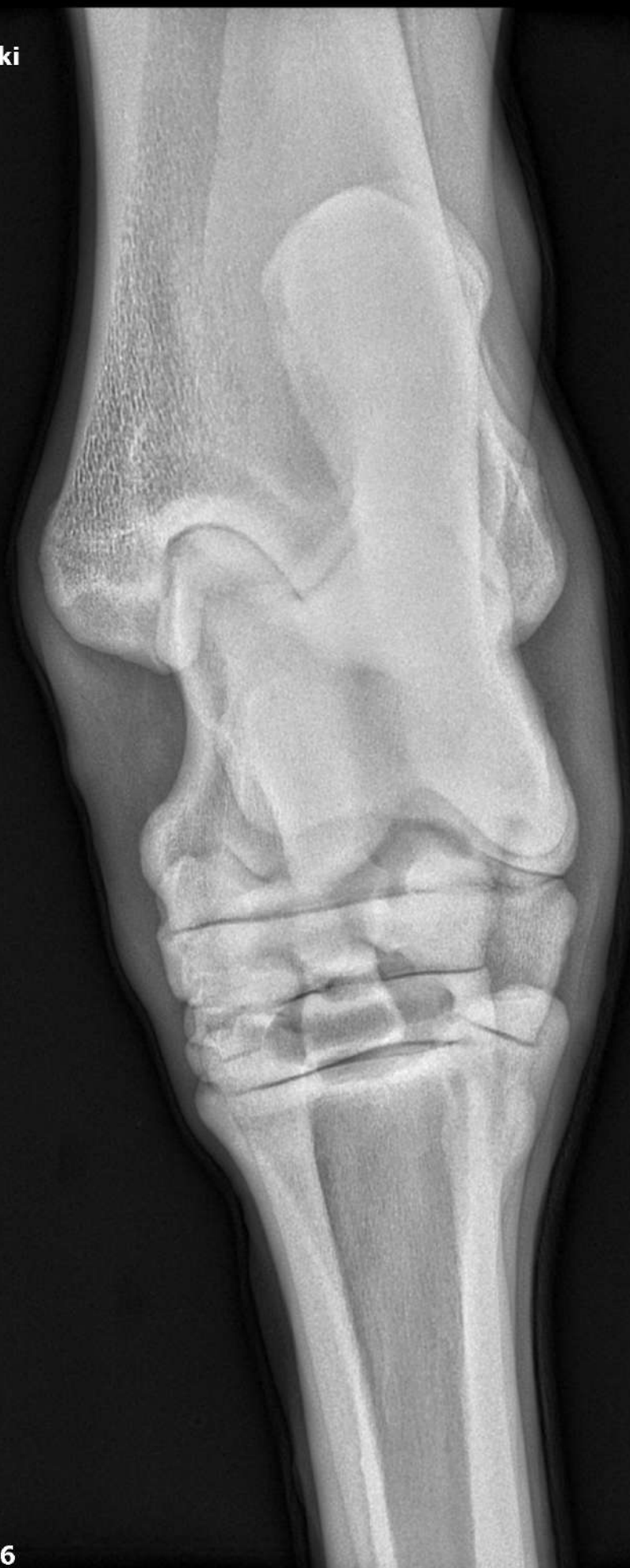

105.40mm

Data badania : 23.01.2026

ID : Kiliana Sitte
Nazwa : Mateusz Michalski
O/3Y
Numer paszportu :

15 - 1
Krok : Fetlock of hindlimb LAT

LH

96.72mm

Data badania : 23.01.2026



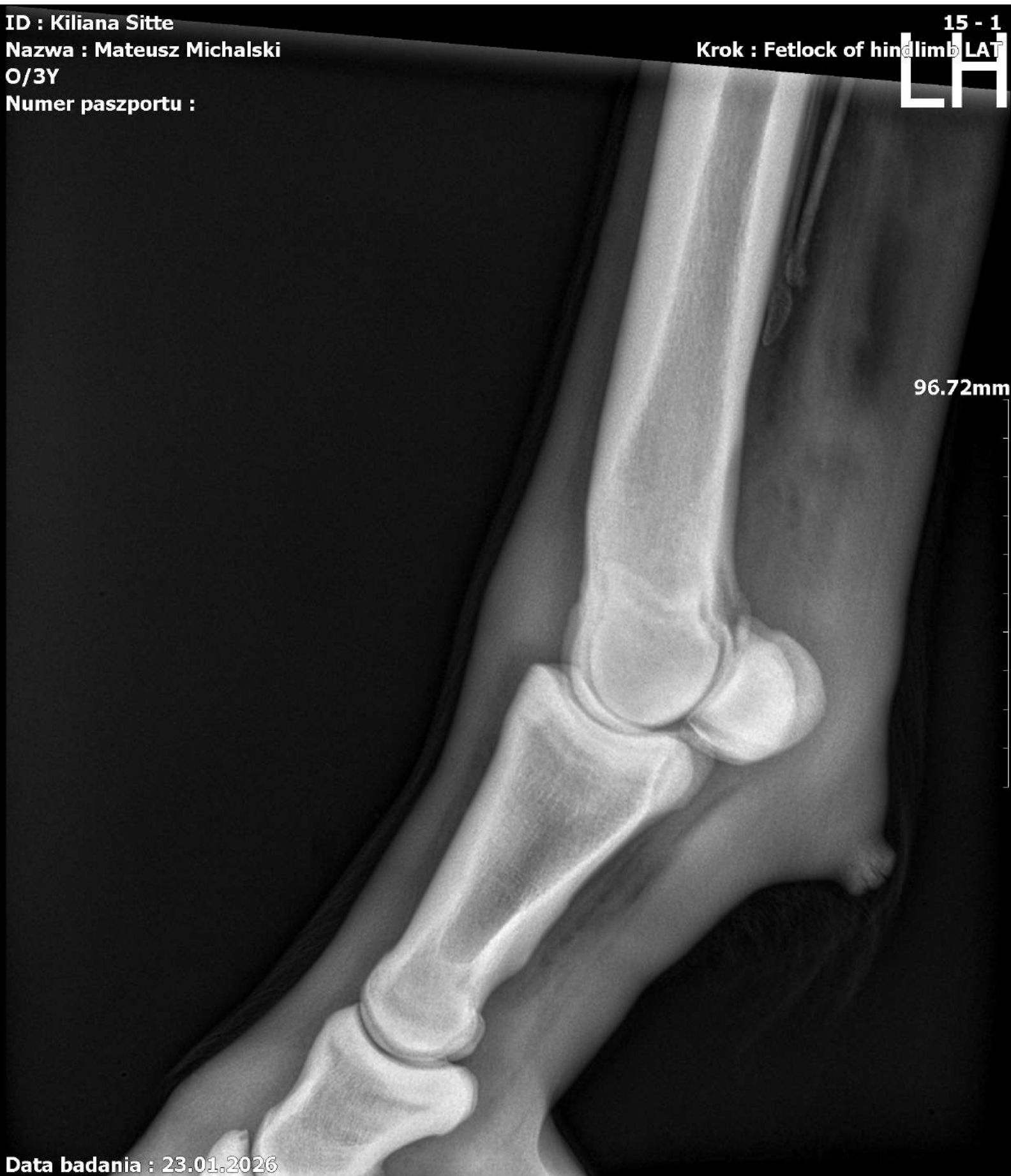

ID : Kiliana Sitte
Nazwa : Mateusz Michalski
O/3Y
Numer paszportu :

Krok : Fetlock of hindlimb DMPLO

16 - 1

LH

105.40mm

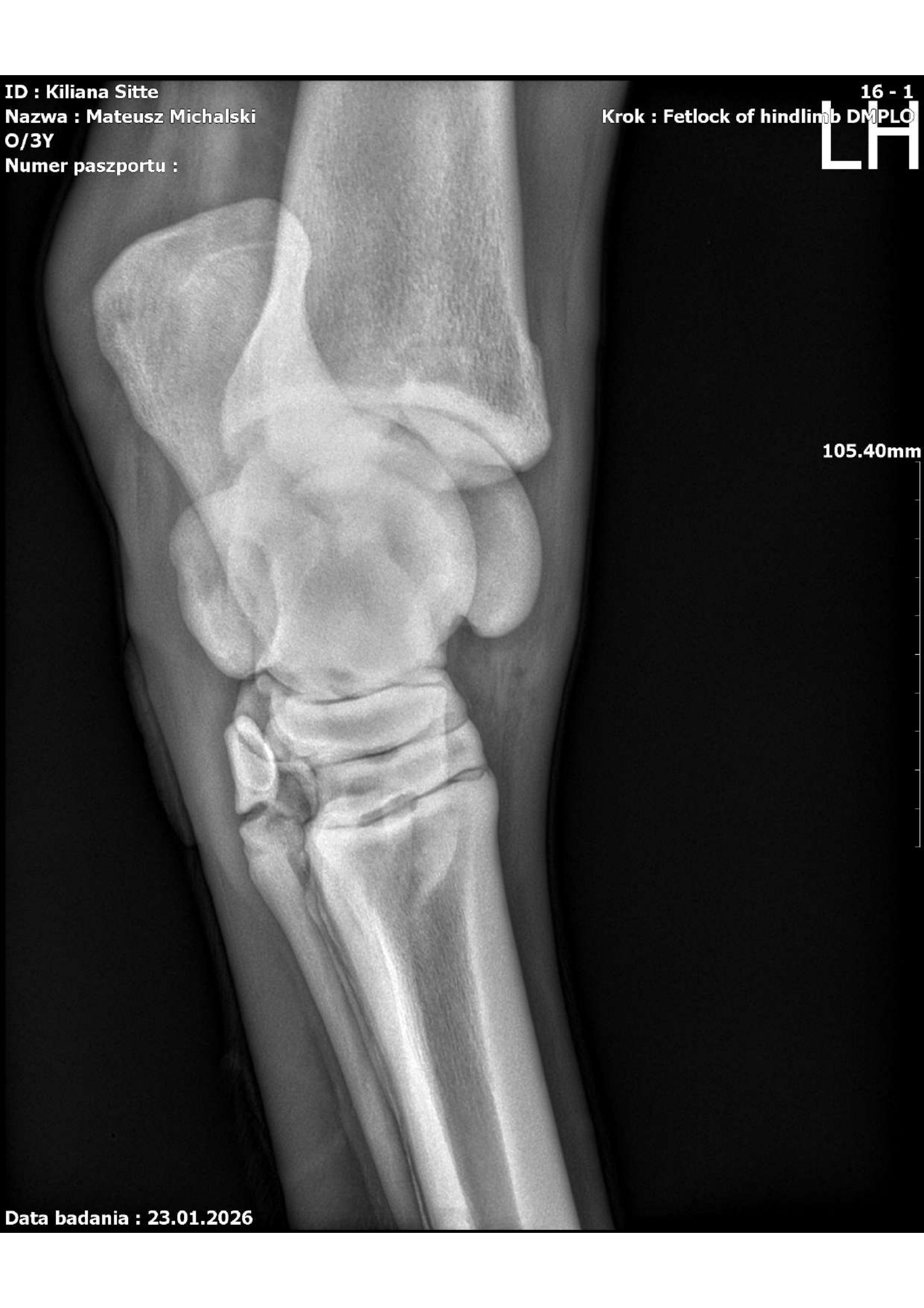

A lateral radiograph (X-ray) of a horse's hindlimb, specifically the fetlock joint. The image shows the distal radius and ulna at the top, the carpal bones in the middle, and the metacarpal and metatarsal bones at the bottom. The fetlock joint is clearly visible in the center. A scale bar on the right indicates a length of 105.40mm. The image is in grayscale and has a high contrast.

Data badania : 23.01.2026

ID : Kiliana Sitte
Nazwa : Mateusz Michalski
O/3Y
Numer paszportu :

Krok : Fetlock of forelimb LAT

17 - 1

LF

105.40mm

Data badania : 23.01.2026



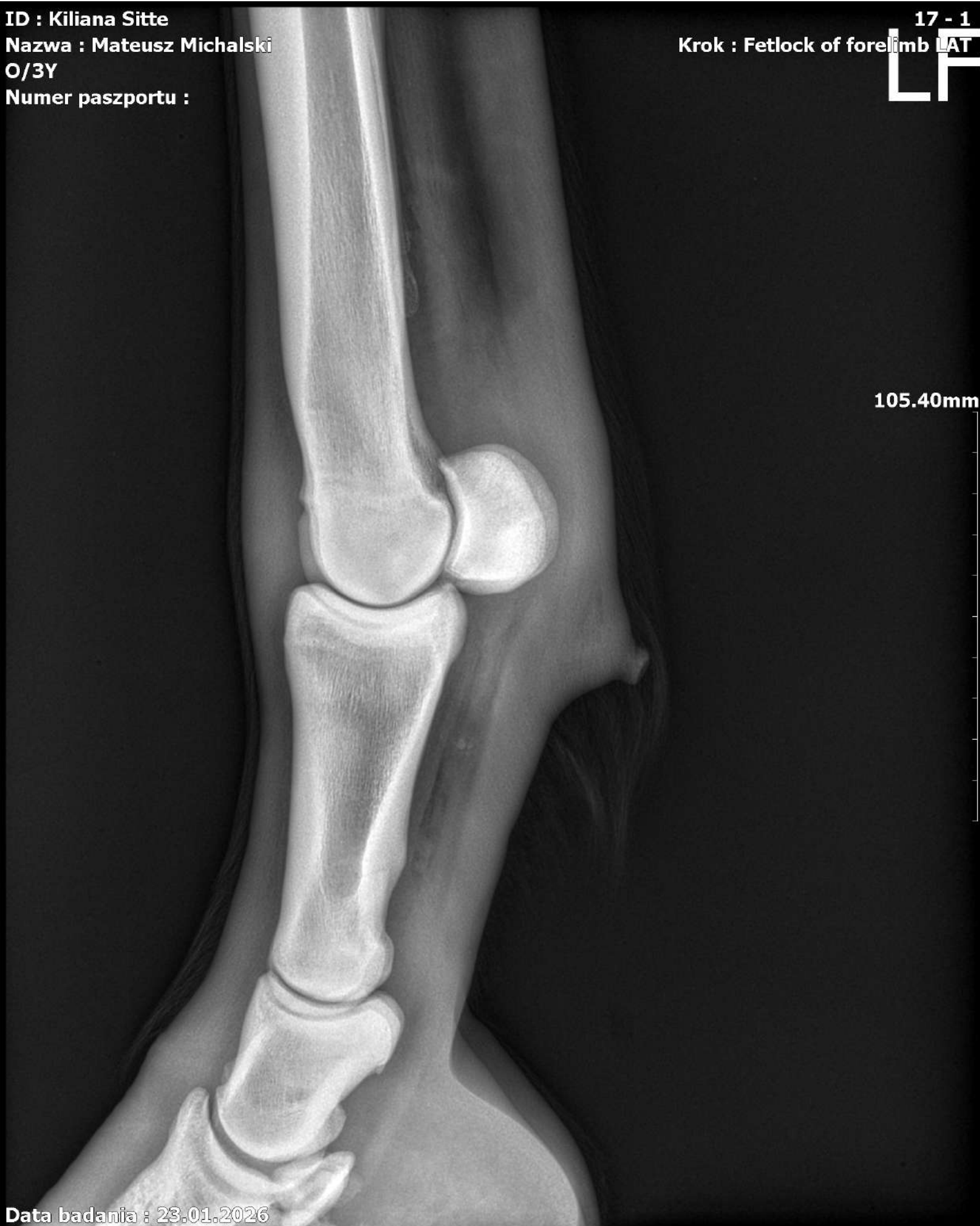

ID : Kiliana Sitte
Nazwa : Mateusz Michalski
O/3Y
Numer paszportu :

18 - 1
Krok : Forefoot LAT

84.32mm

Data badania : 23.01.2026

LF



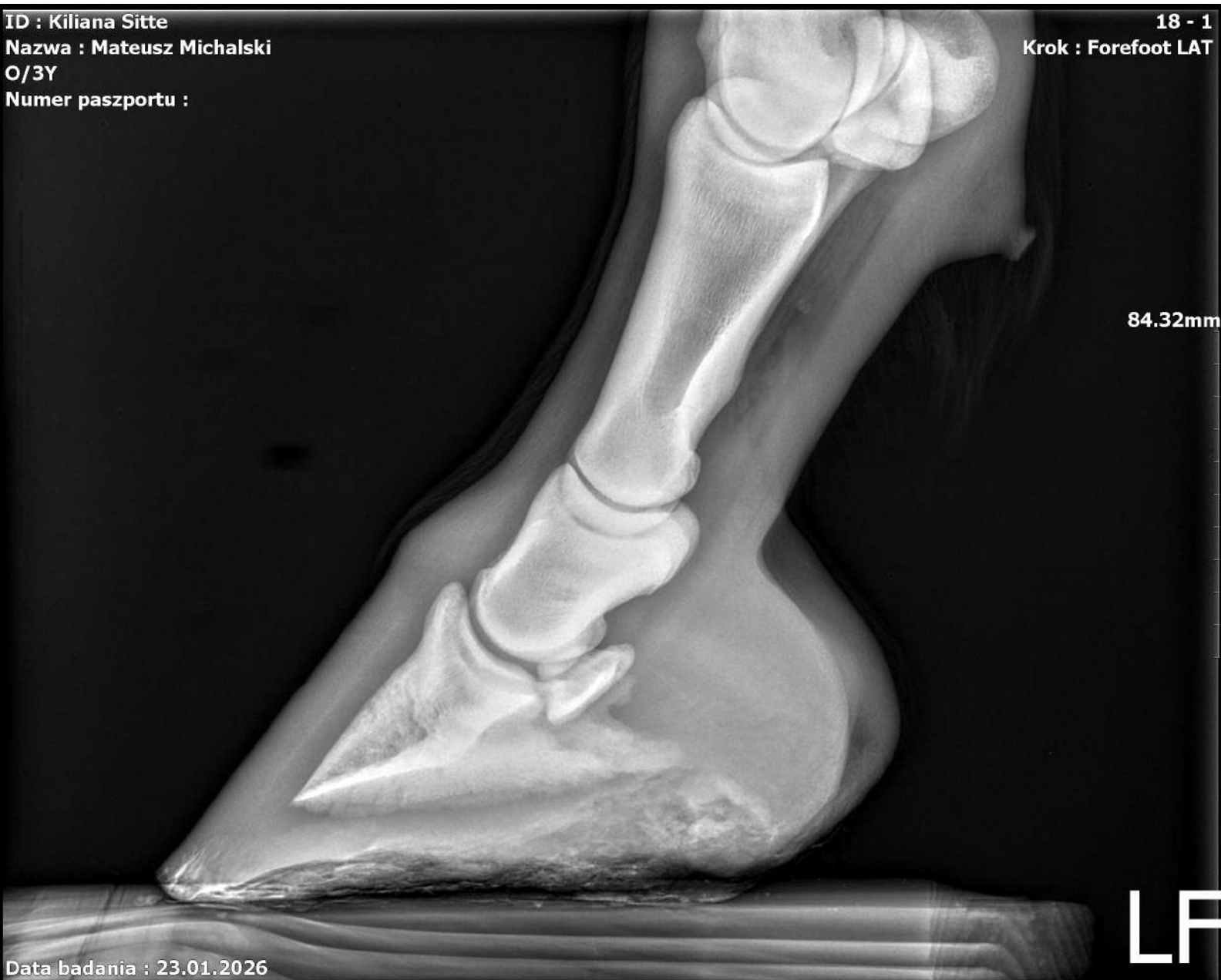

ID : Kiliana Sitte
Nazwa : Mateusz Michalski
O/3Y
Numer paszportu :

19 - 1
Krok : Forefoot 65 DP
LF

105.40mm

Data badania : 23.01.2026



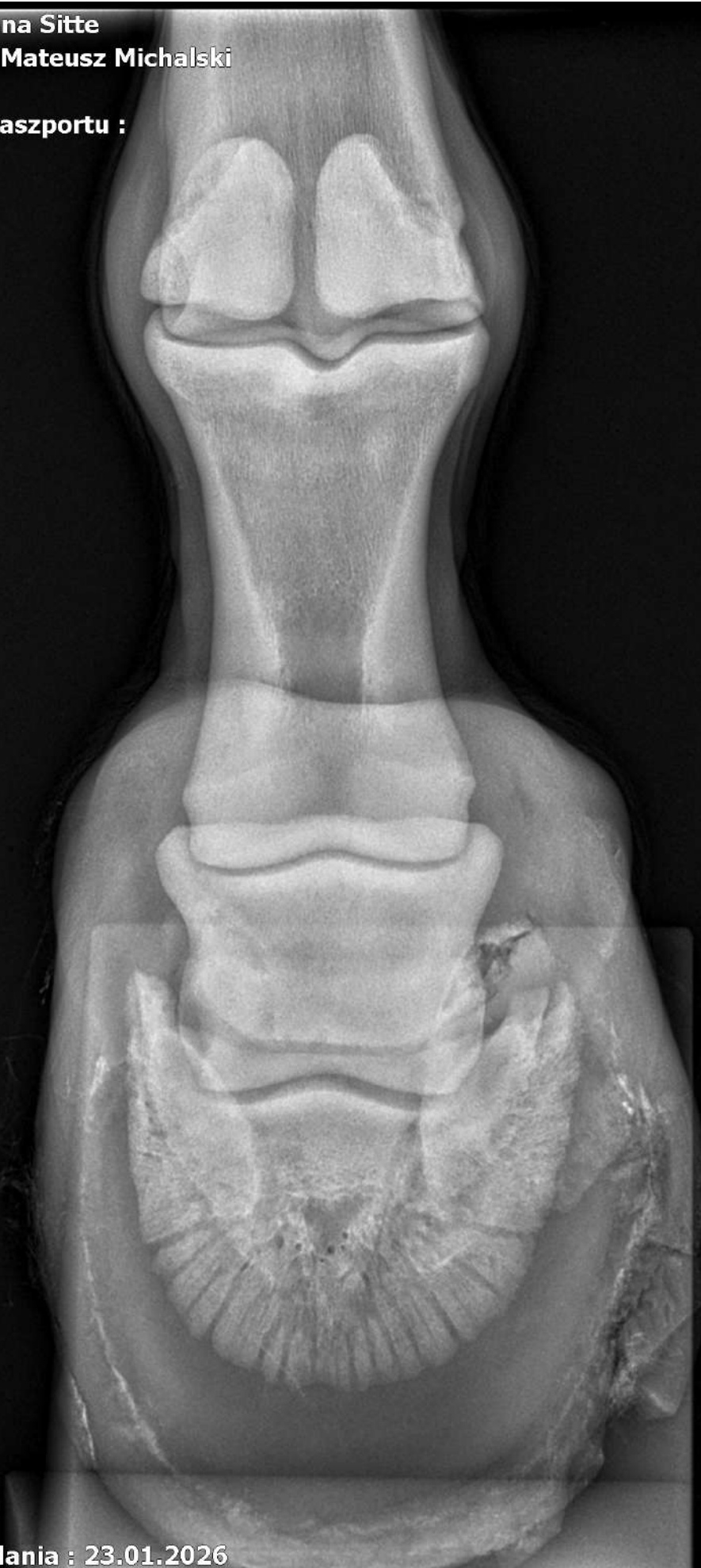

ID : Kiliana Sitte
Nazwa : Mateusz Michalski
O/3Y
Numer paszportu :

20 - 1
Krok : Dorsal spinous processes LAT



Data badania : 23.01.2026

ID : Kiliana Sitte
Nazwa : Mateusz Michalski
O/3Y
Numer paszportu :

21 - 1
Krok : Dorsal spinous processes LAT



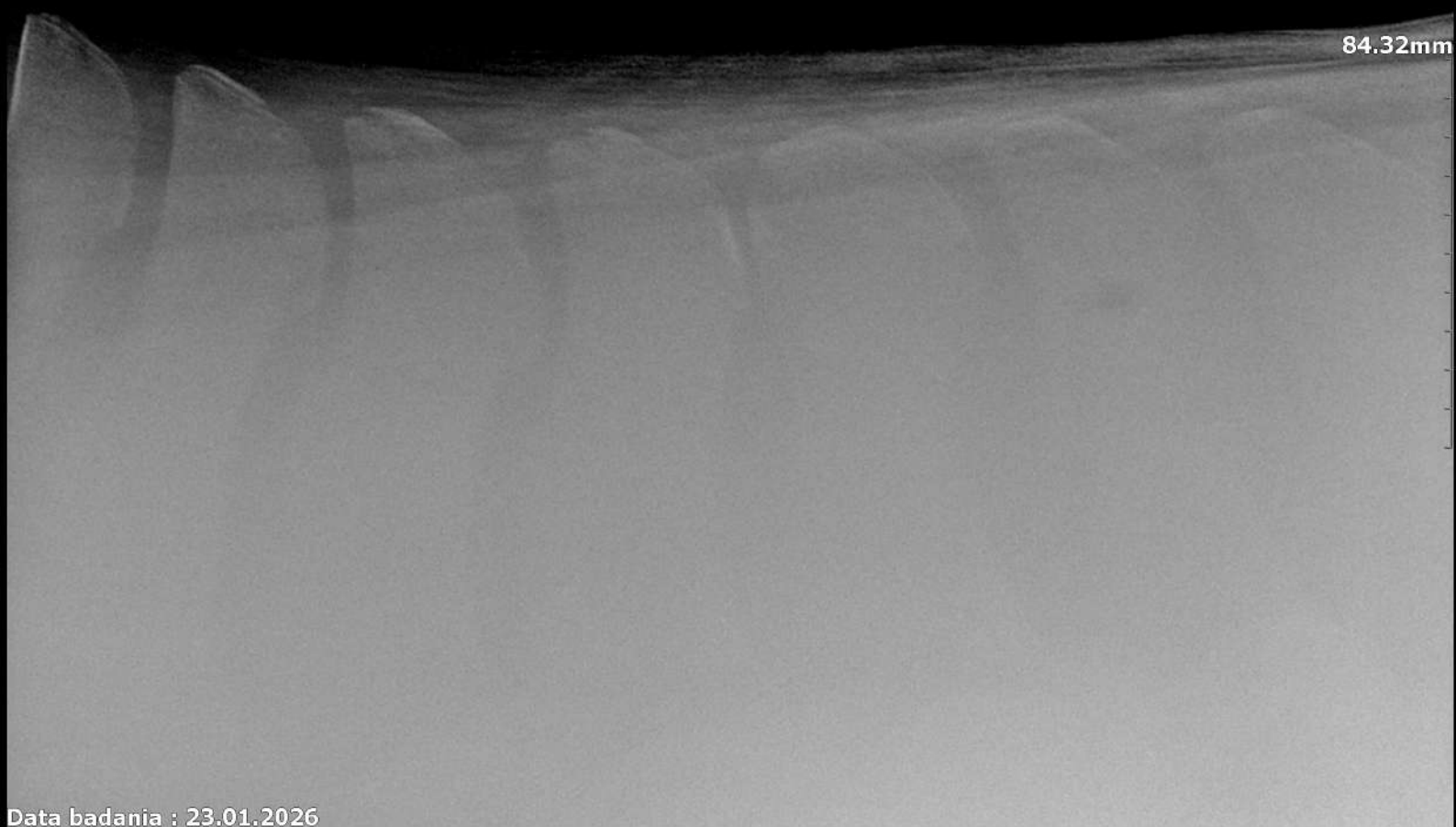

84.32mm

Data badania : 23.01.2026

ID : Kiliana Sitte
Nazwa : Mateusz Michalski
O/3Y
Numer paszportu :

22 - 1
Krok : Dorsal spinous processes LAT

