

ID : HARRY RED WINE Z  
Nazwa : Michalski Mateusz  
Numer paszportu : 056015Z56159824

Część ciała : Forefoot LAT

105.40mm

RF  
DOI : 10.08.2026

Institution Name1



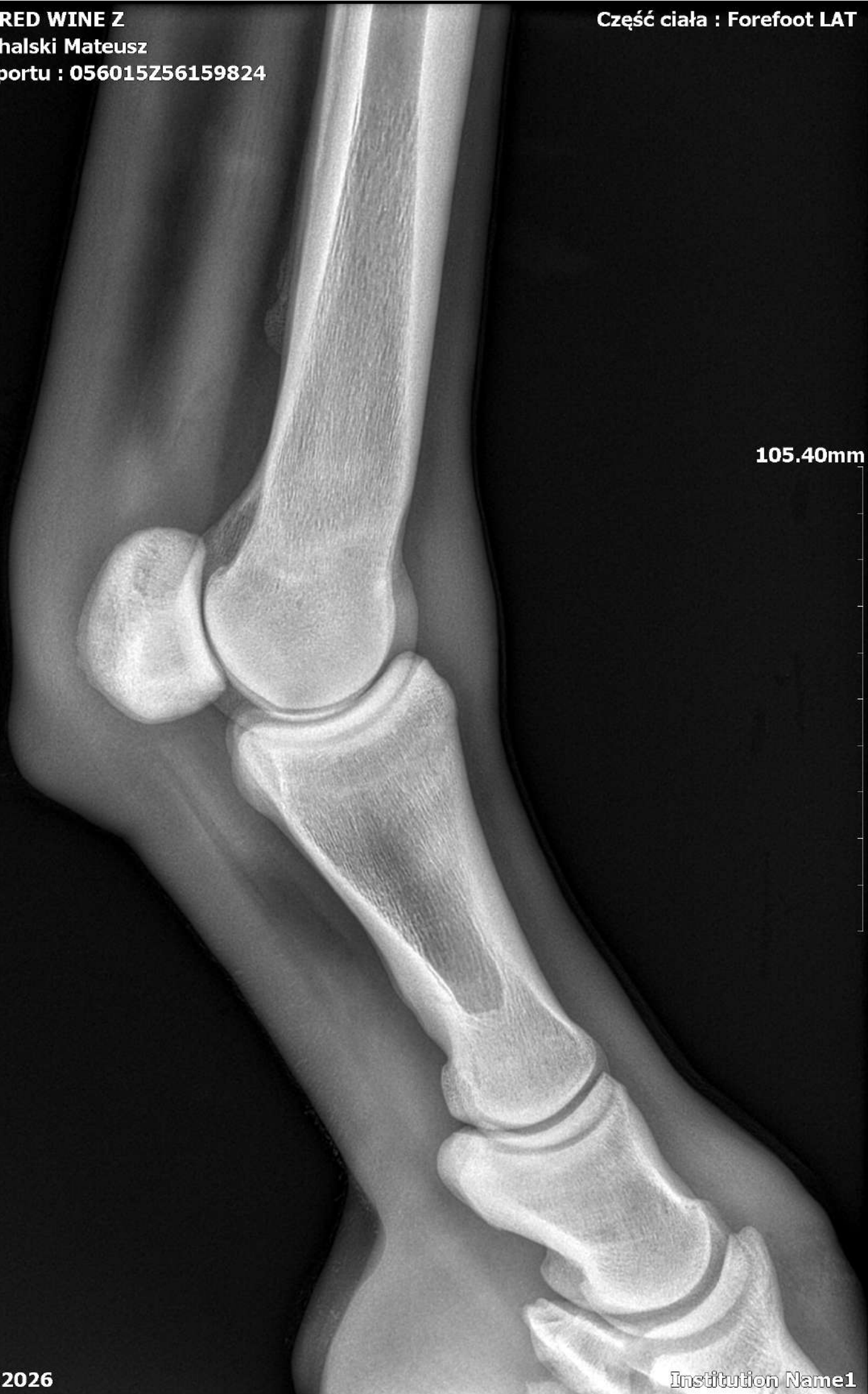

ID : HARRY RED WINE Z  
Nazwa : Michalski Mateusz  
Numer paszportu : 056015Z56159824

Część ciała : Forefoot 65 DP

105.40mm

RF

DOI : 10.08.2026

Institution Name1

ID : HARRY RED WINE Z  
Nazwa : Michalski Mateusz  
Numer paszportu : 056015Z56159824

Część ciała : Forefoot LAT



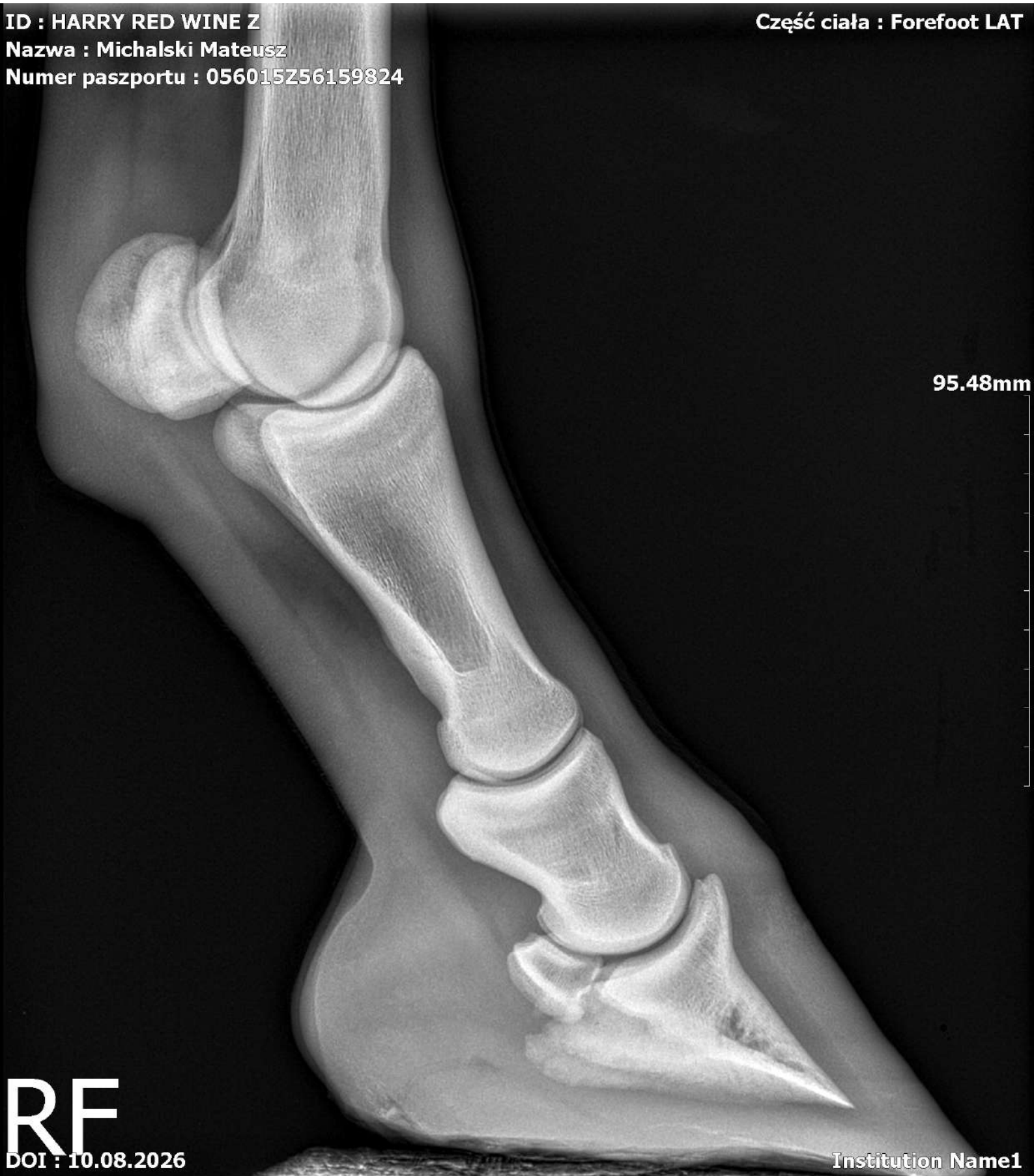

95.48mm

RF  
DOI : 10.08.2026

Institution Name1

ID : HARRY RED WINE Z  
Nazwa : Michalski Mateusz  
Numer paszportu : 056015Z56159824

Część ciała : Forefoot DP

105.40mm

RF

DOI : 10.08.2026

Institution Name1

ID : HARRY RED WINE Z  
Nazwa : Michalski Mateusz  
Numer paszportu : 056015Z56159824

Część ciała : Hindfoot LAT

105.40mm

RH  
DOI : 10.08.2026

Institution Name1



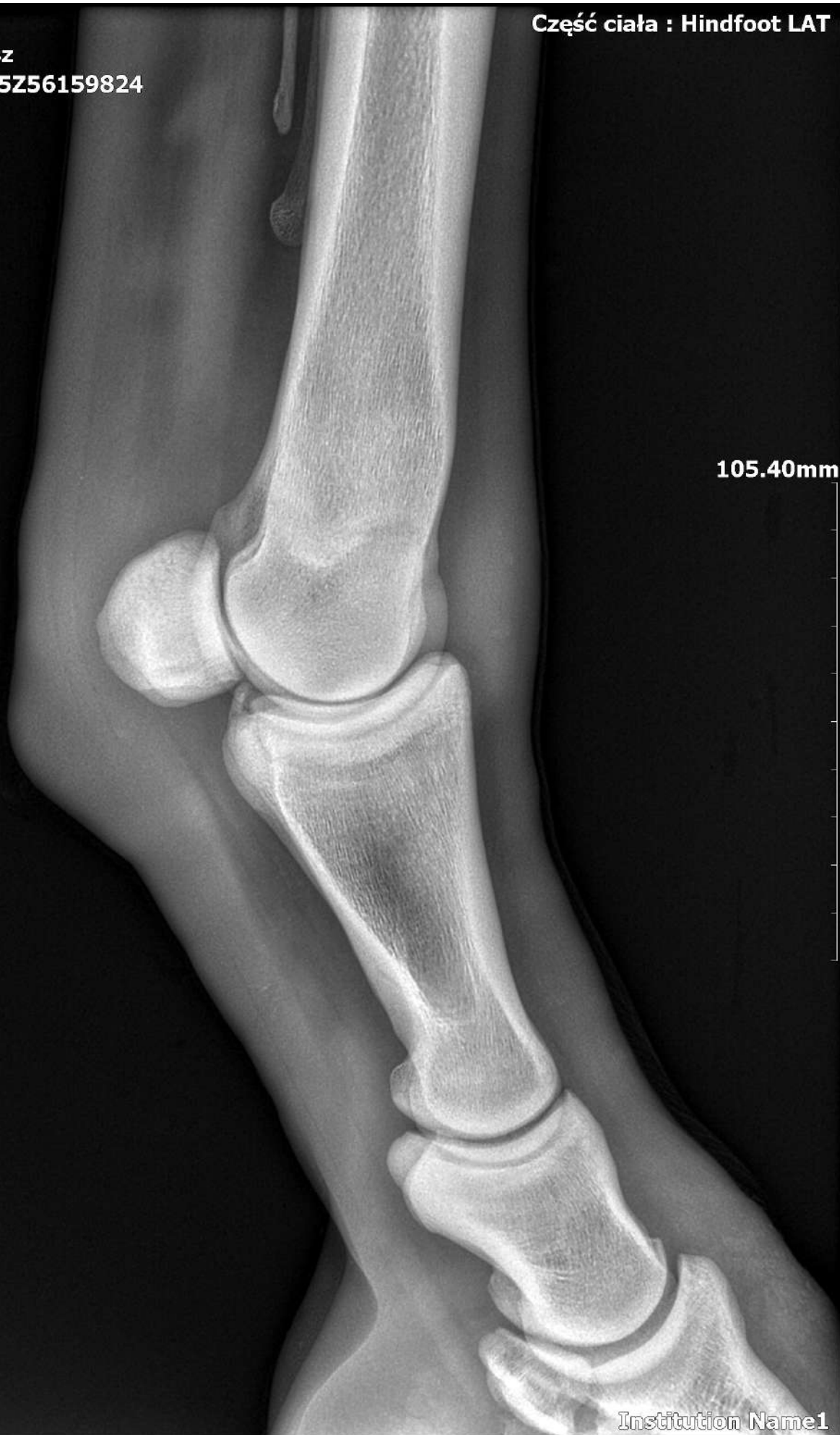

ID : HARRY RED WINE Z  
Nazwa : Michalski Mateusz  
Numer paszportu : 056015Z56159824

Część ciała : Forefoot LAT

105.40mm

RH  
DOI : 10.08.2026

Institution Name1



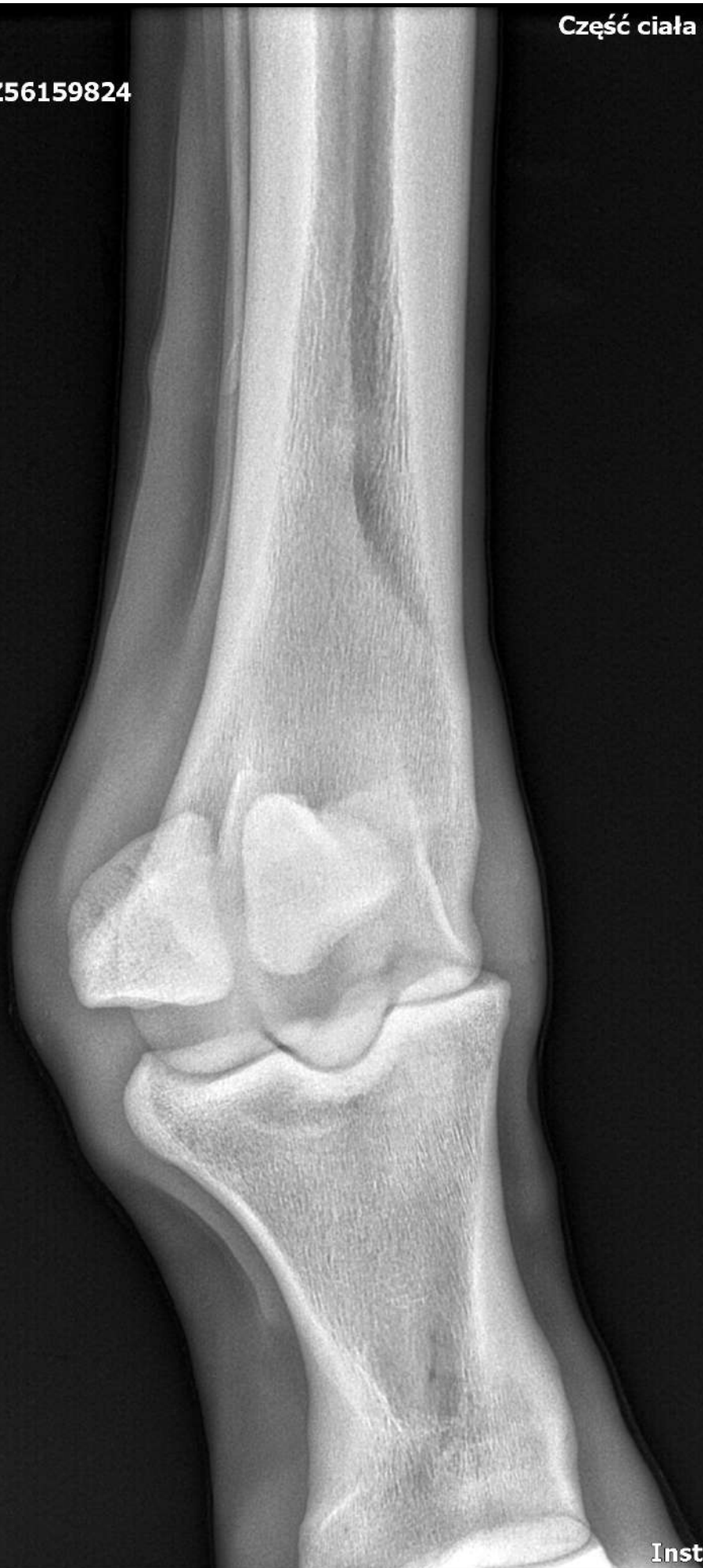

ID : HARRY RED WINE Z  
Nazwa : Michalski Mateusz  
Numer paszportu : 056015Z56159824

Część ciała : Forefoot LAT

105.40mm

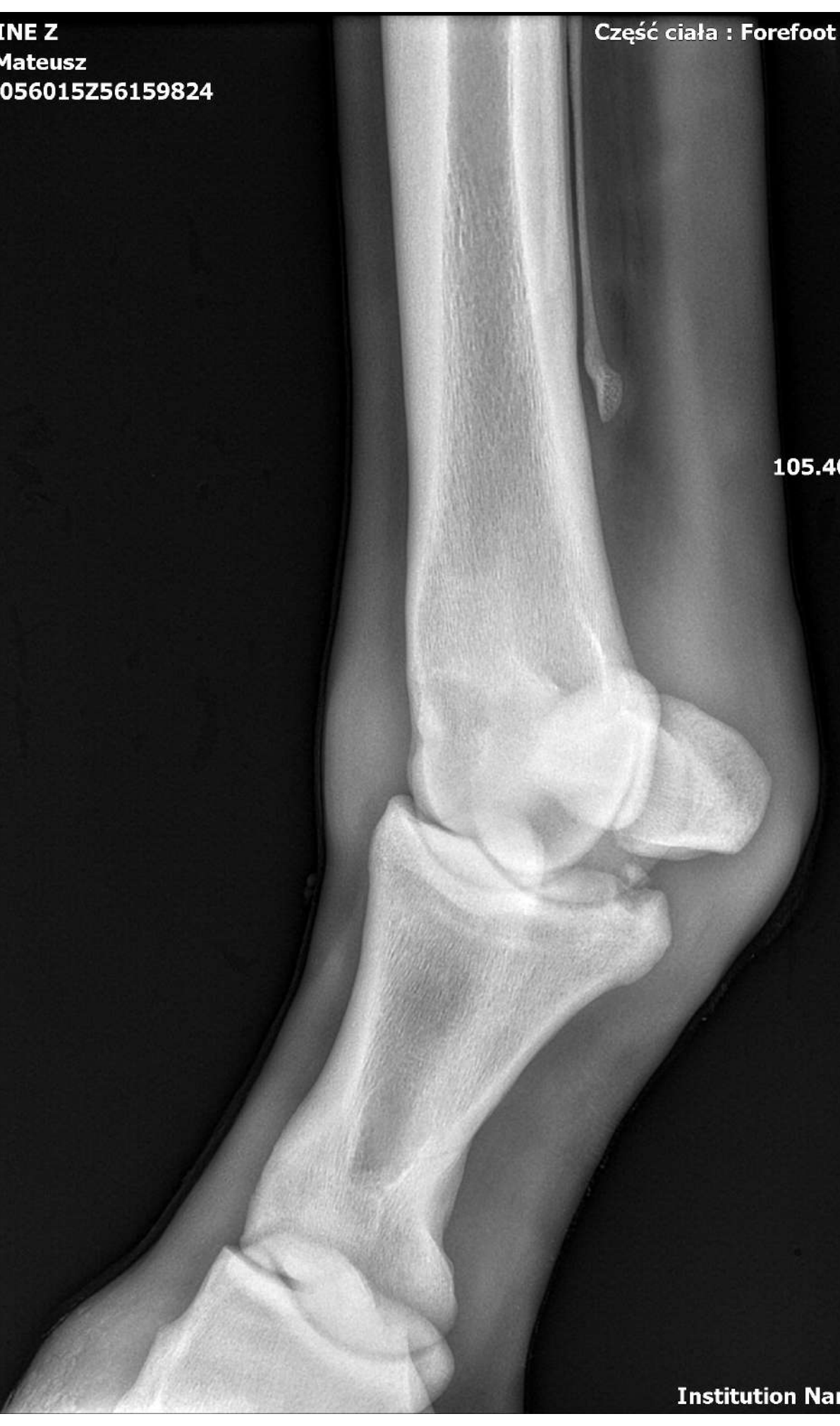

A lateral X-ray of a horse's forefoot. The image shows the distal radius and ulna bones of the lower leg, with the distal radius being the larger, more prominent bone. The metacarpal bones of the foot are visible at the bottom of the image. The joint space between the radius and ulna is clearly defined. A scale bar on the right indicates a length of 105.40mm.

RH  
DOI : 10.08.2026

Institution Name1

ID : HARRY RED WINE Z

Nazwa : Michalski Mateusz

Numer paszportu : 056015Z56159824

Część ciała : Hock DP

105.40mm

RH

DOI : 10.08.2026

Institution Name1

ID : HARRY RED WINE Z  
Nazwa : Michalski Mateusz  
Numer paszportu : 056015Z56159824

Część ciała : Hock DMPLO



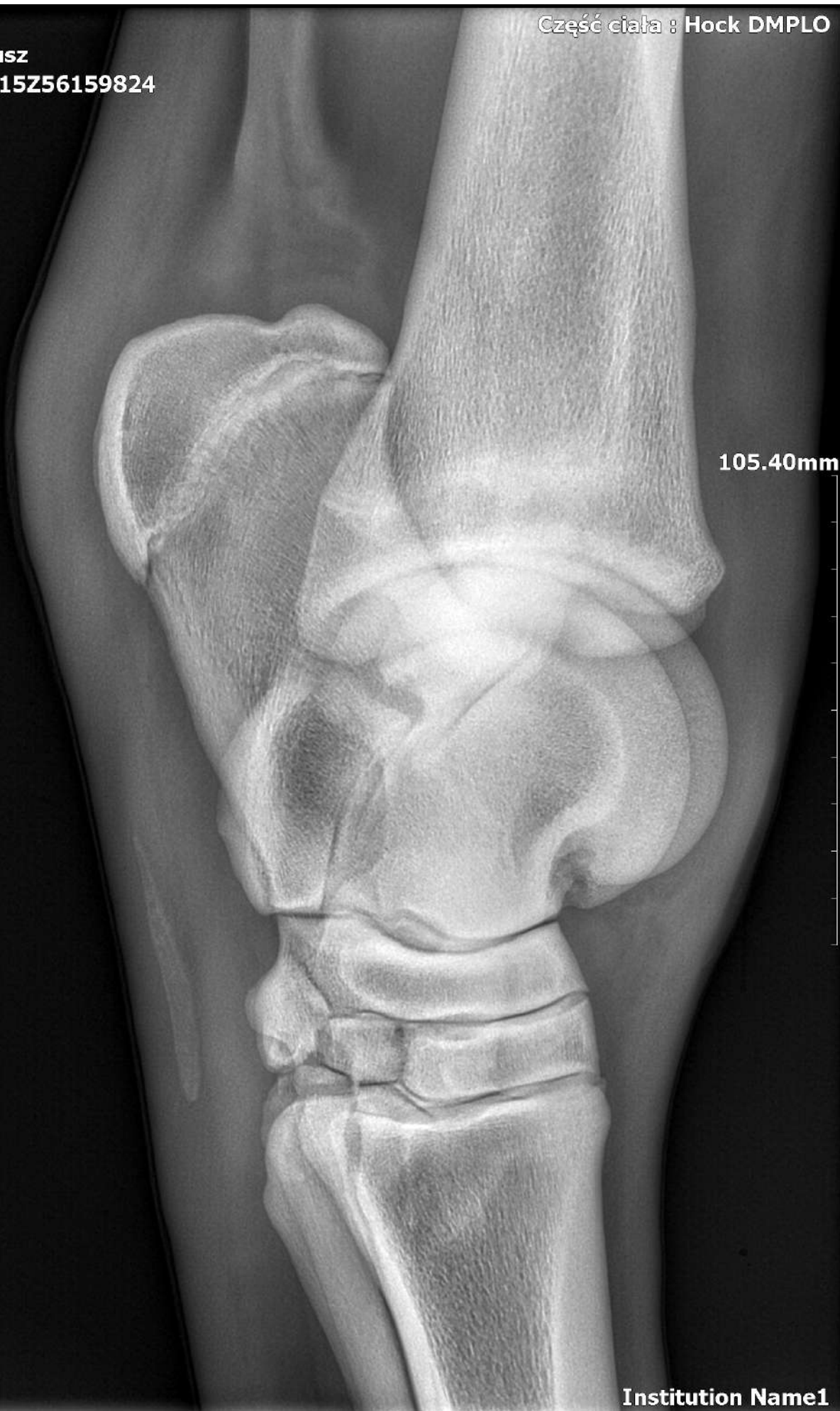

105.40mm

RH  
DOI : 10.08.2026

Institution Name1

ID : HARRY RED WINE Z  
Nazwa : Michalski Mateusz  
Numer paszportu : 056015Z56159824

Część ciała : Stifle LAT

RH

85.56mm

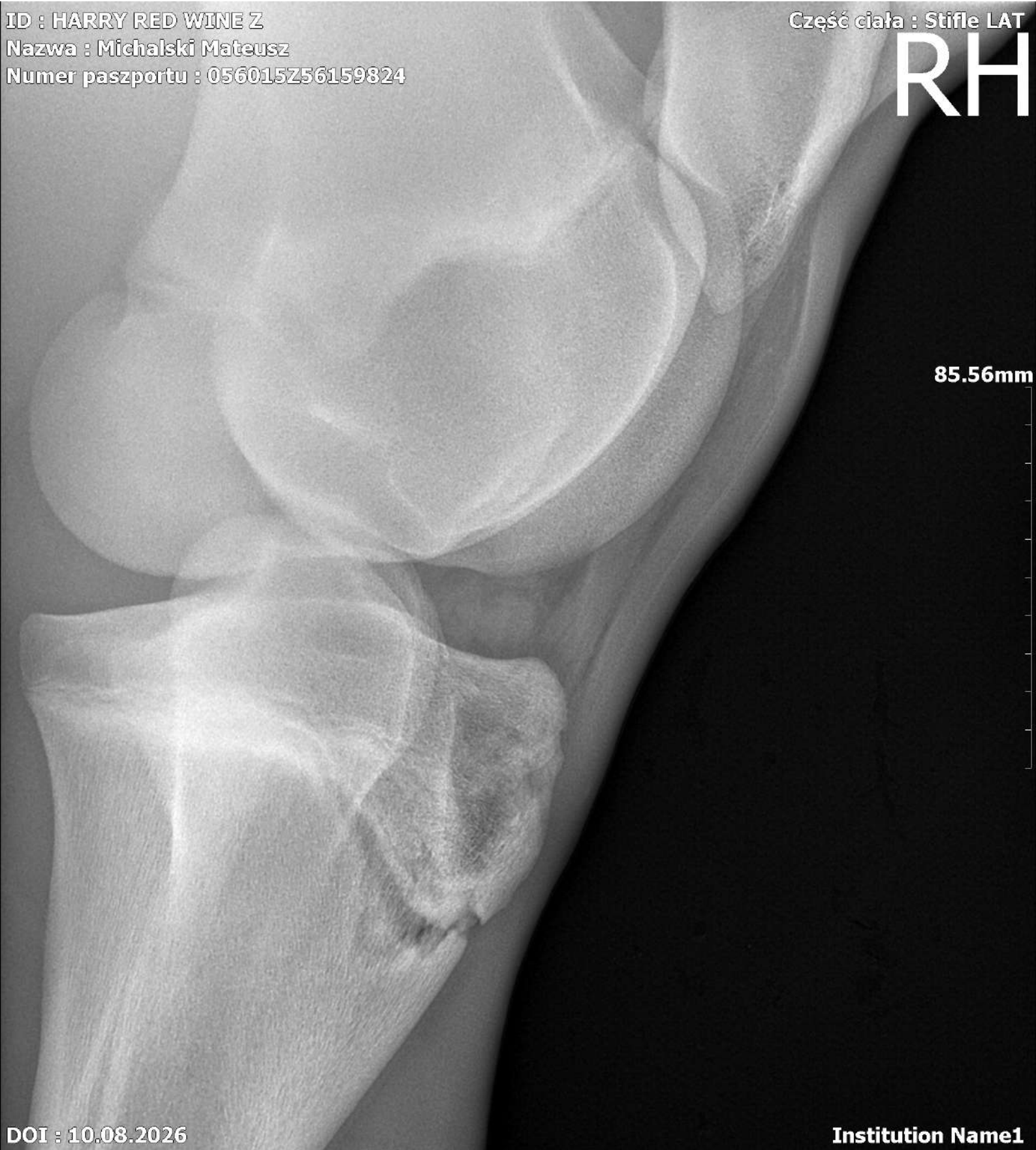

A lateral X-ray of a stifle joint, showing the femur, tibia, and patella. The joint space is visible, and there is a large, dark, irregular mass in the joint space, likely a tumor or a large cyst. The bone structures are clearly visible, and the joint is in a flexed position.

DOI : 10.08.2026

Institution Name1

ID : HARRY RED WINE Z  
Nazwa : Michalski Mateusz  
Numer paszportu : 056015Z56159824

Część ciała : Stifle LAT

RH

85.56mm

DOI : 10.08.2026

Institution Name1

ID : HARRY RED WINE Z  
Nazwa : Michalski Mateusz  
Numer paszportu : 056015Z56159824

Część ciała : Stifle DP

RH

105.40mm

