

ID : Ascara Z

Nazwa : Mateusz Michalski

F/2Y

Numer paszportu : 056015Z56898924

Krok : Fetlock of hindlimb

19 - 1

LAT

LH

105.40mm

Data badania : 10.08.2026



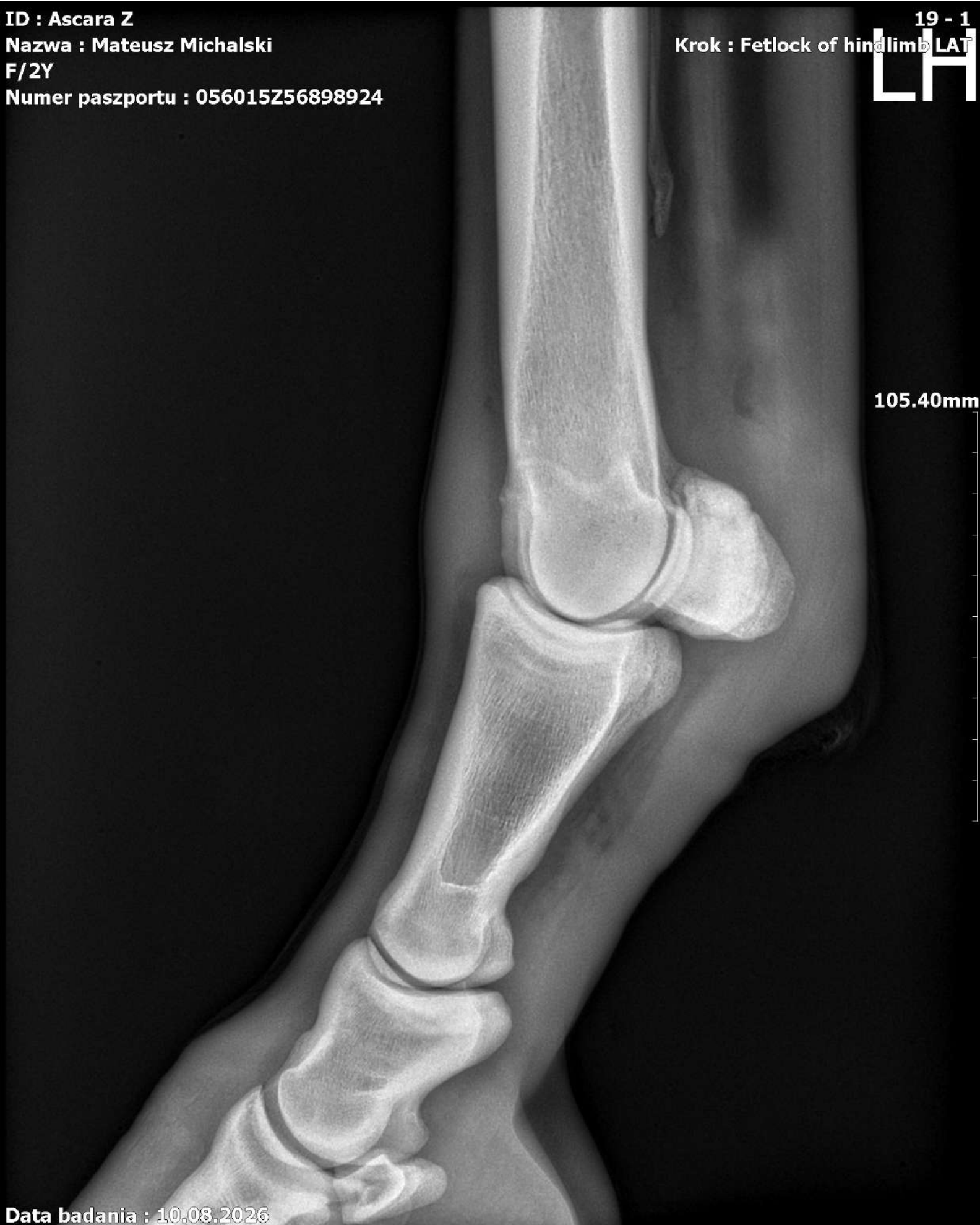

ID : Ascara Z

Nazwa : Mateusz Michalski

F/2Y

Numer paszportu : 056015Z56898924

Krok : Fetlock of hindlimb DP

20 - 1

LH

105.40mm

Data badania : 10.08.2026



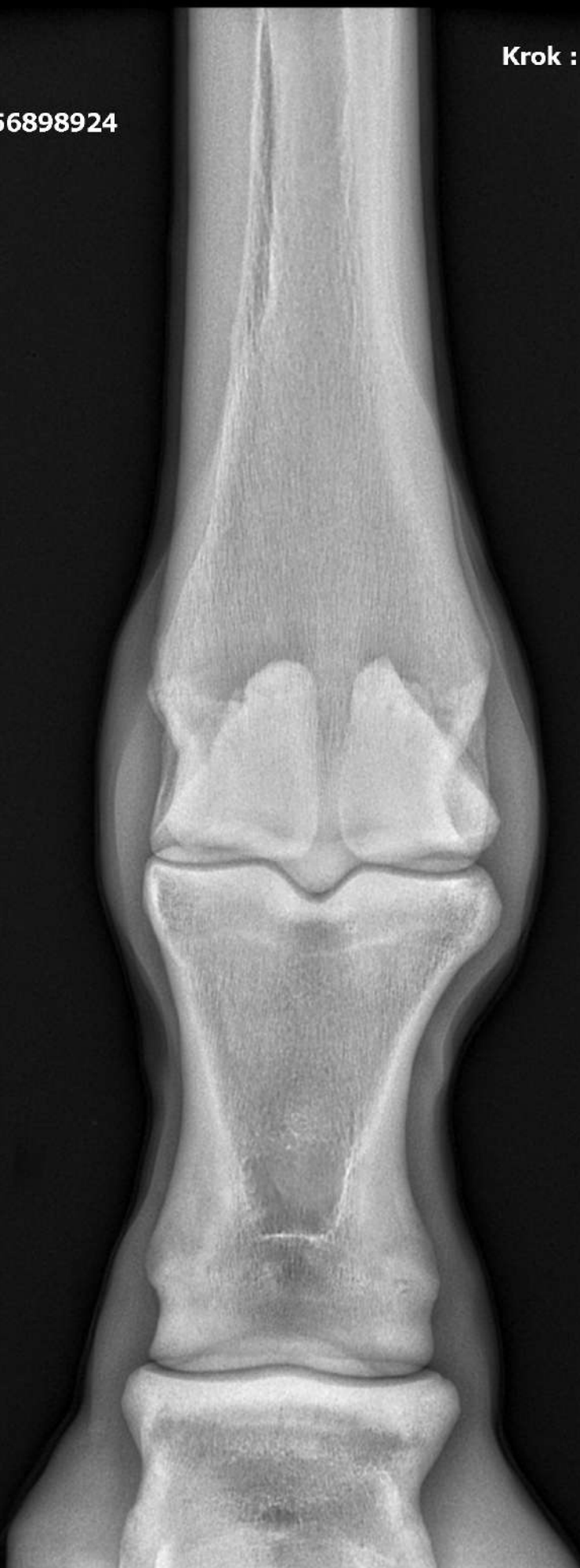

ID : Ascara Z

Nazwa : Mateusz Michalski

F/2Y

Numer paszportu : 056015Z56898924

21 - 1

Krok : Fetlock of forelimb LAT

LF

105.40mm



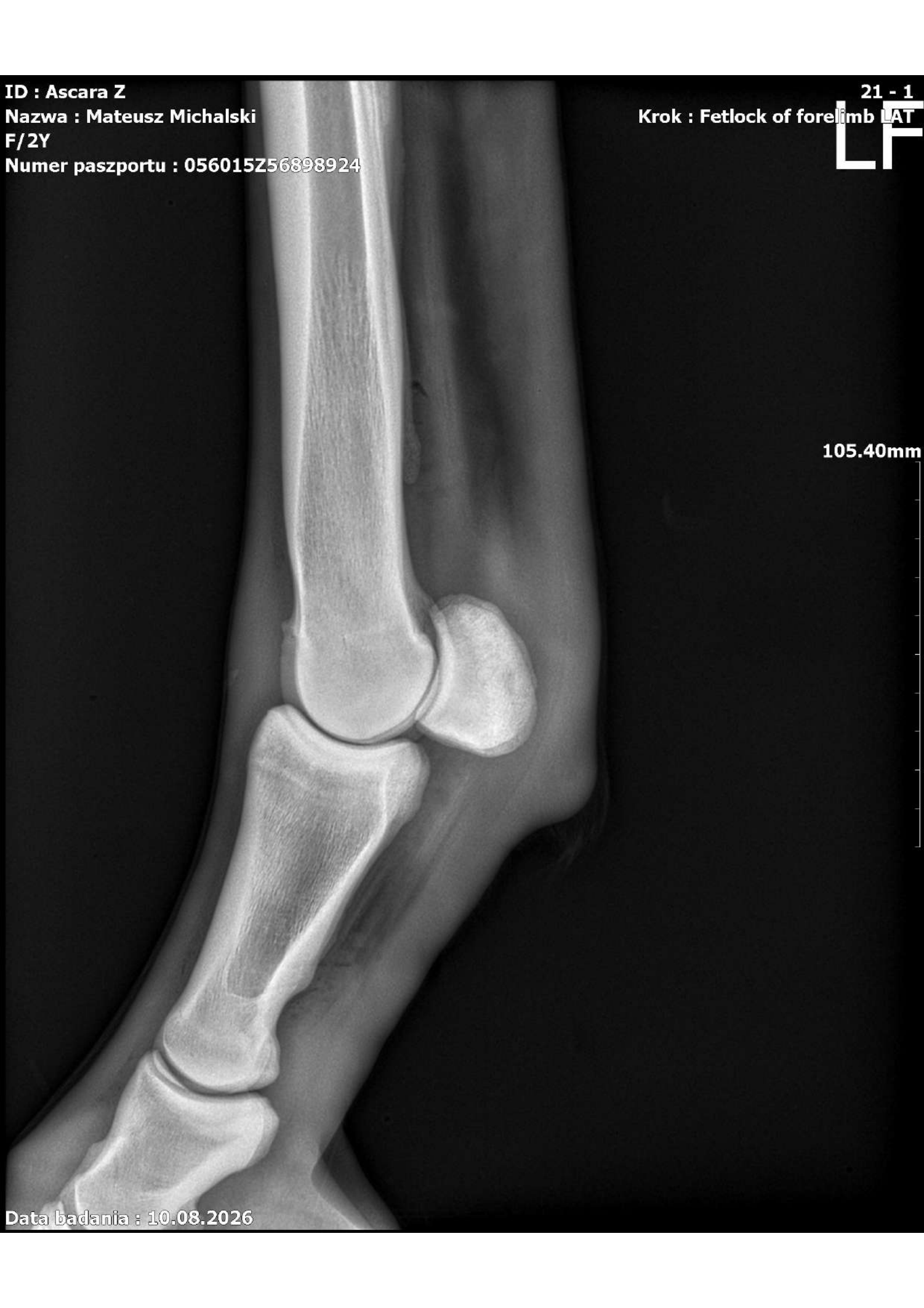

This is a lateral radiograph (X-ray) of a horse's forelimb, specifically focusing on the fetlock joint. The image shows the distal radius and ulna of the forearm, the proximal and middle phalanges of the foot, and the sesamoid bone. The joint space is clearly visible, and the bones appear well-aligned. A scale bar on the right indicates a length of 105.40mm. The background is dark, and the bones are light gray.

Data badania : 10.08.2026

ID : Ascara Z

Nazwa : Mateusz Michalski

F/2Y

Numer paszportu : 056015Z56898924

22 - 1

Krok : Fetlock of forelimb DP

LF

105.40mm

Data badania : 10.08.2026



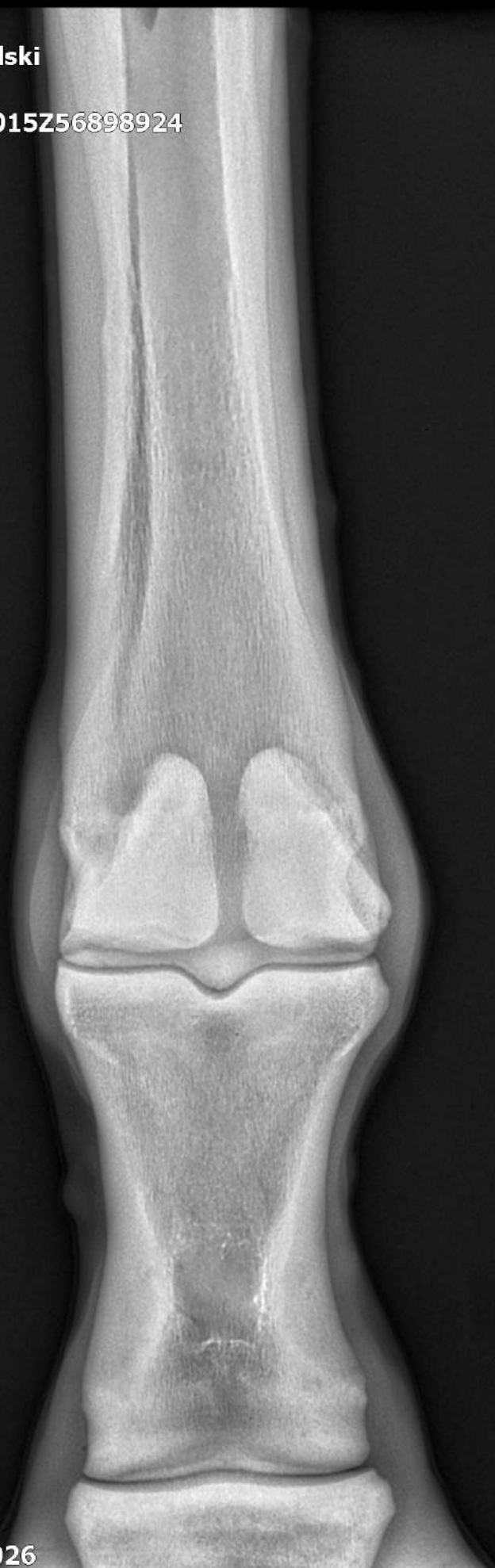

ID : Ascara Z
Nazwa : Mateusz Michalski
F/2Y
Numer paszportu : 056015Z56898924

23 - 1
Krok : Forefoot LAT

64.48mm

LF

Data badania : 10.08.2026



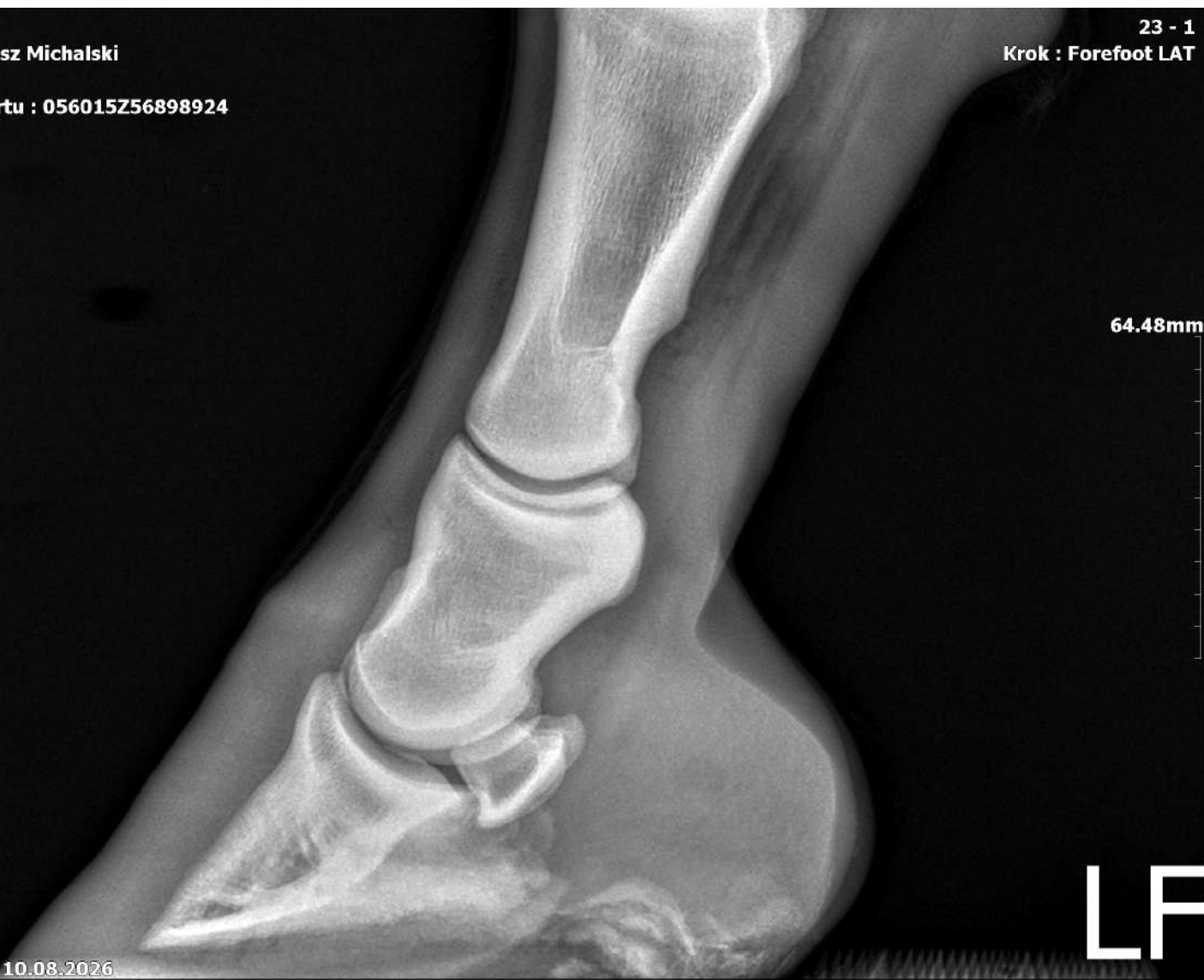

ID : Ascara Z
Nazwa : Mateusz Michalski
F/2Y
Numer paszportu : 056015Z56898924

28 - 1
Krok : Forefoot 65 DP
LF

105.40mm



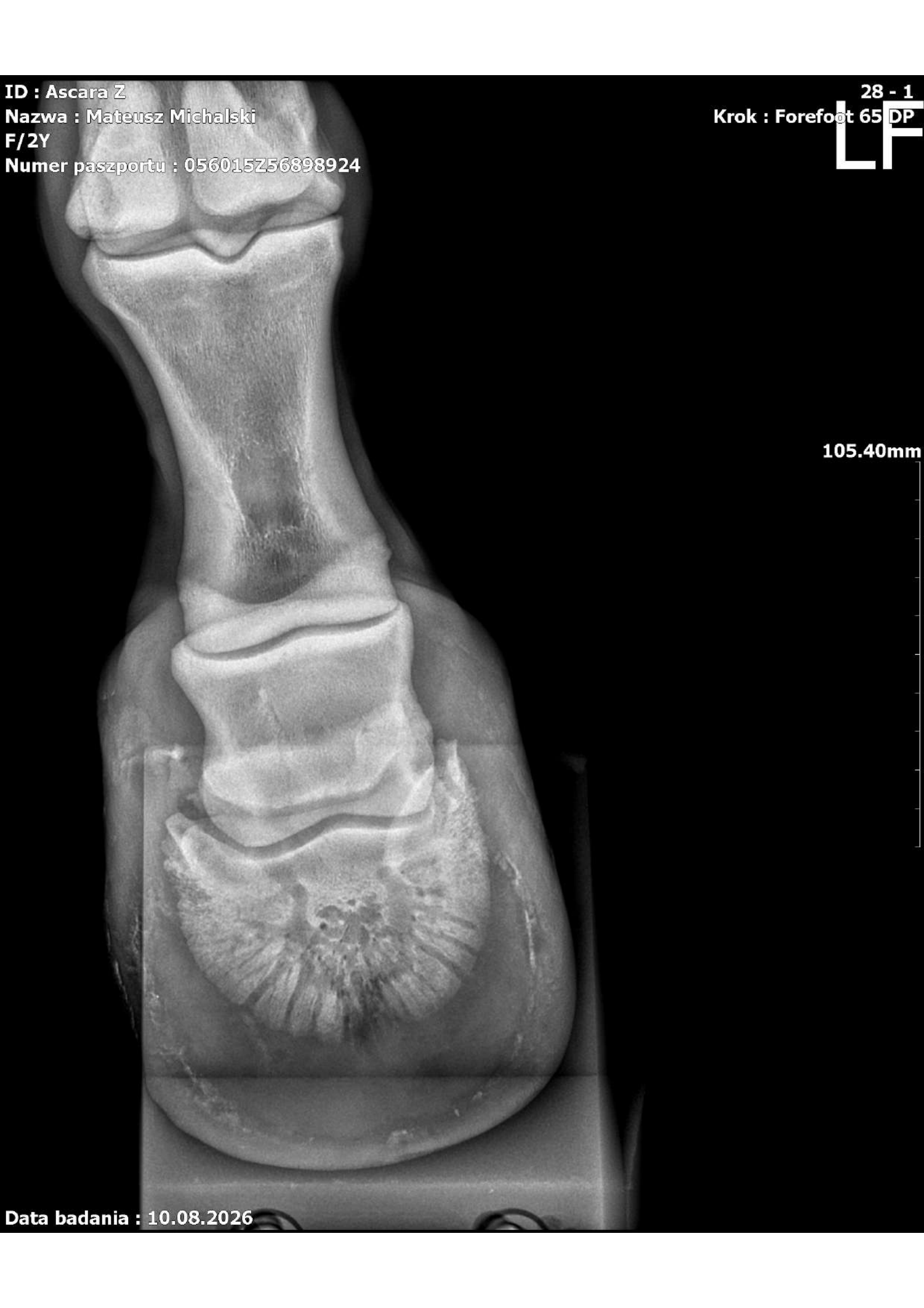

Data badania : 10.08.2026

ID : Ascara Z
Nazwa : Mateusz Michalski
F/2Y
Numer paszportu : 056015Z56898924

29 - 1
Krok : Dorsal spinous processes LAT



Data badania : 10.08.2026

ID : Ascara Z
Nazwa : Mateusz Michalski
F/2Y
Numer paszportu : 056015Z56898924

30 - 1
Krok : Dorsal spinous processes LAT

84.32mm



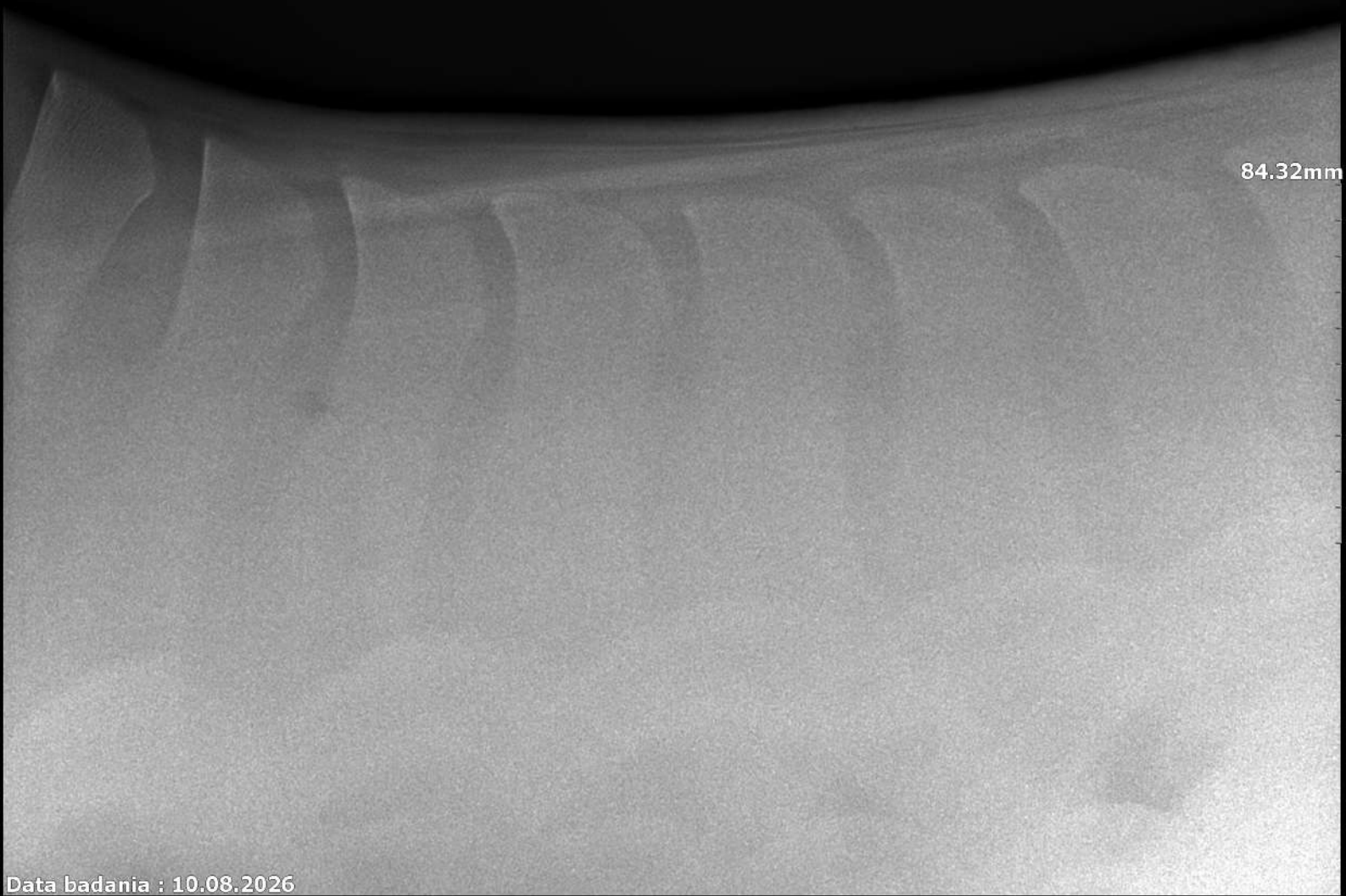

Data badania : 10.08.2026

ID : Ascara Z
Nazwa : Mateusz Michalski
F/2Y
Numer paszportu : 056015Z56898924

31 - 1
Krok : Dorsal spinous processes LAT

84.32mm

Data badania : 10.08.2026