

ID : Nea Nova Z

Nazwa : Mateusz Michalski

F/2Y

Numer paszportu : 056015Z56898824

2 - 1

Krok : Fetlock of forelimb LAT

105.40mm

Data badania : 10.08.2026



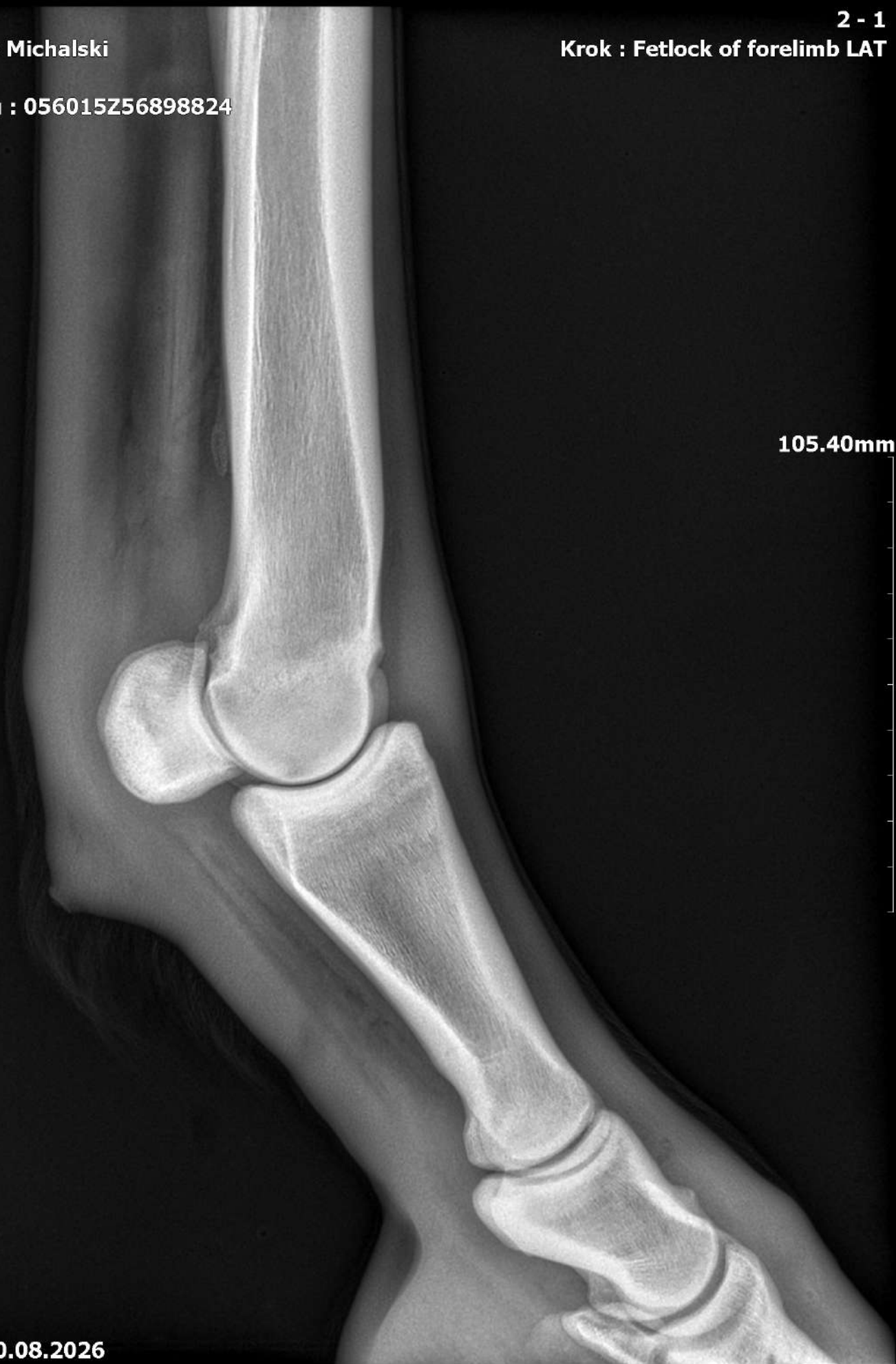

ID : Nea Nova Z

Nazwa : Mateusz Michalski

F/2Y

Numer paszportu : 056015Z56898824

3 - 1

Krok : Fetlock of forelimb DP

105.40mm

Data badania : 10.08.2026



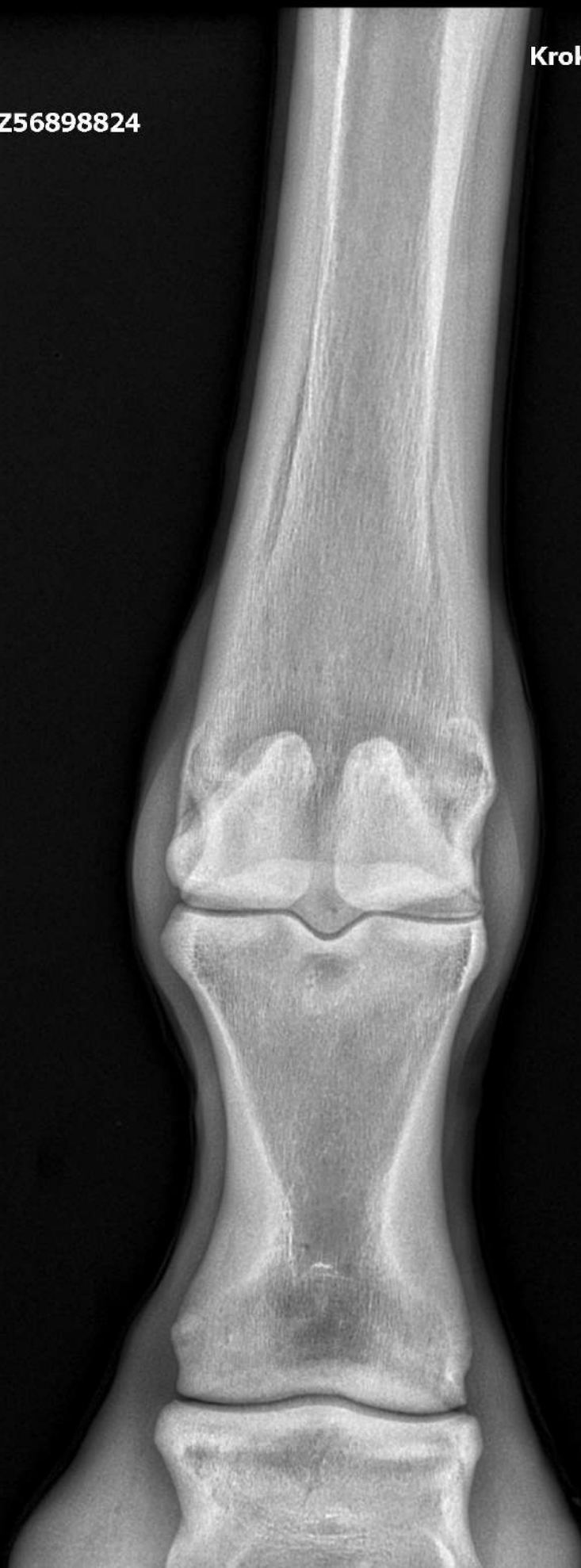

ID : Nea Nova Z
Nazwa : Mateusz Michalski
F/2Y
Numer paszportu : 056015Z56898824

5 - 1
Krok : Forefoot LAT

76.88mm

RF

Data badania : 10.08.2026



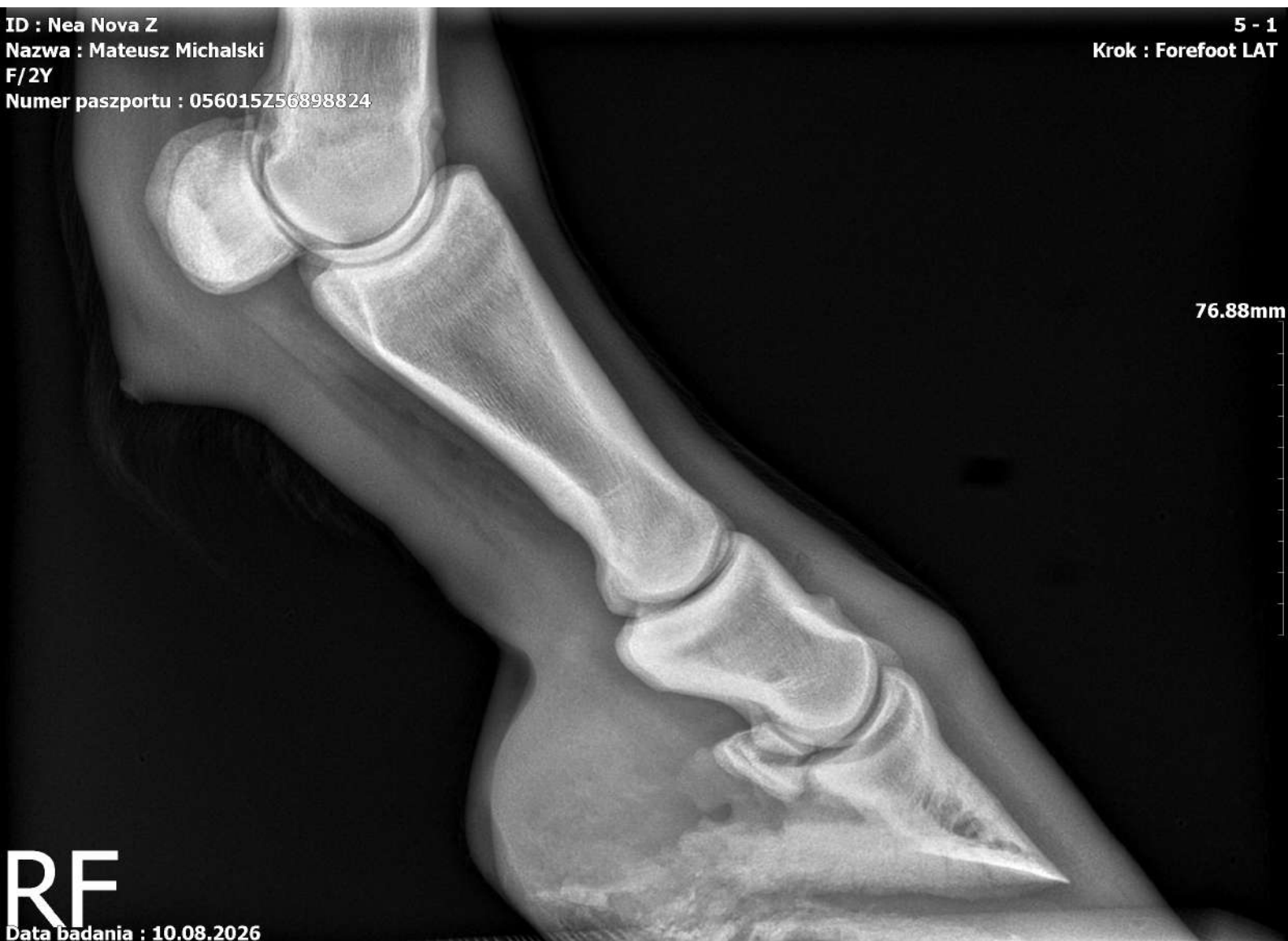

ID : Nea Nova Z

Nazwa : Mateusz Michalski

F/2Y

Numer paszportu : 056015Z56898824

8 - 1

Krok : Fetlock of hindlimb LAT

105.40mm



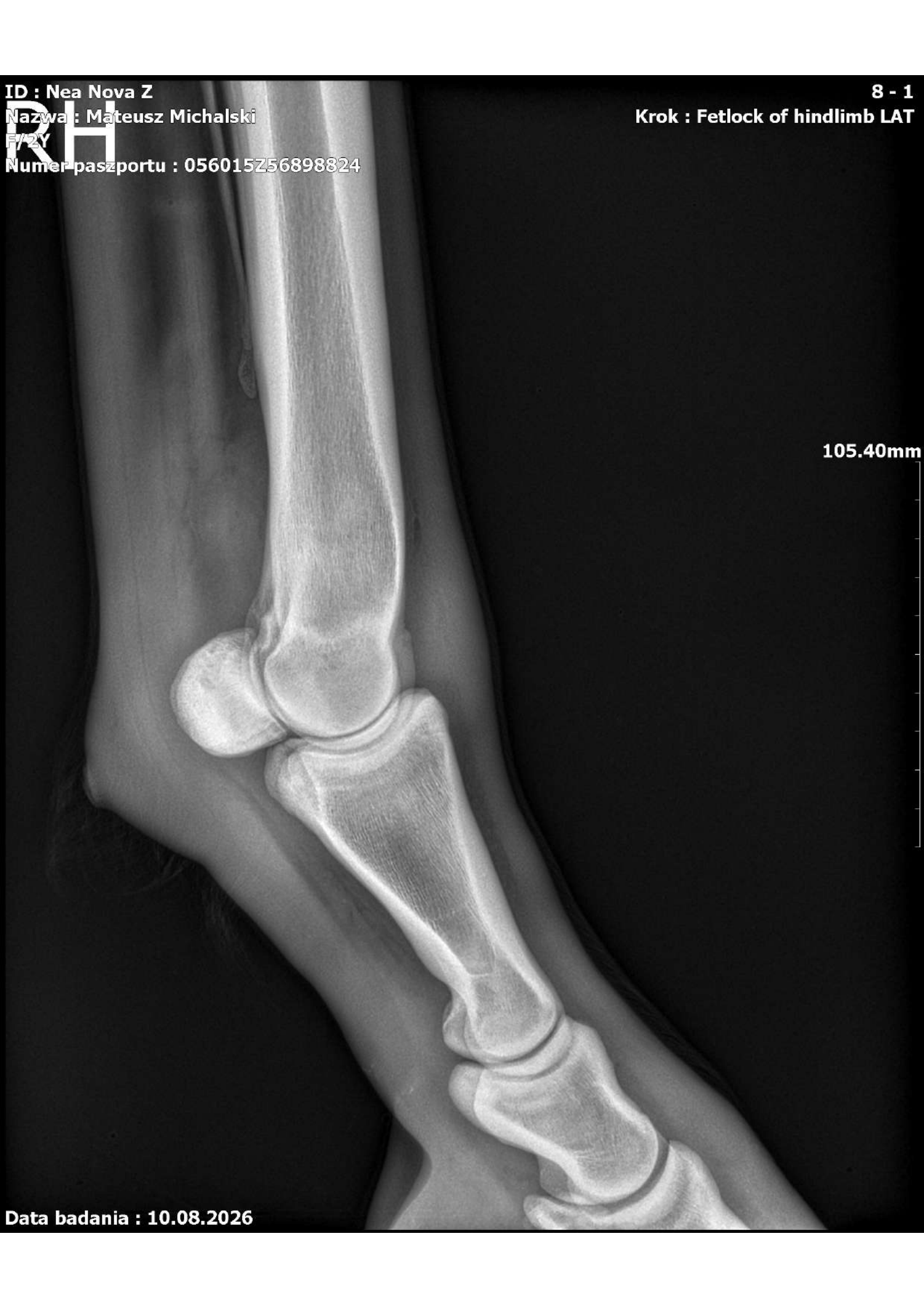

This is a lateral radiograph of the fetlock joint of a hindlimb. The image shows the distal end of the radius and ulna, the carpal bones, the third metacarpal bone, and the proximal phalanx of the third toe. The joint spaces are clearly visible, and the bones appear well-defined. A scale bar is present on the right side of the image, indicating a length of 105.40mm.

Data badania : 10.08.2026

ID : Nea Nova Z

Nazwa : Mateusz Michalski

F/2Y

Numer paszportu : 056015Z56898824

10 - 1

Krok : Hock DP

105.40mm

Data badania : 10.08.2026



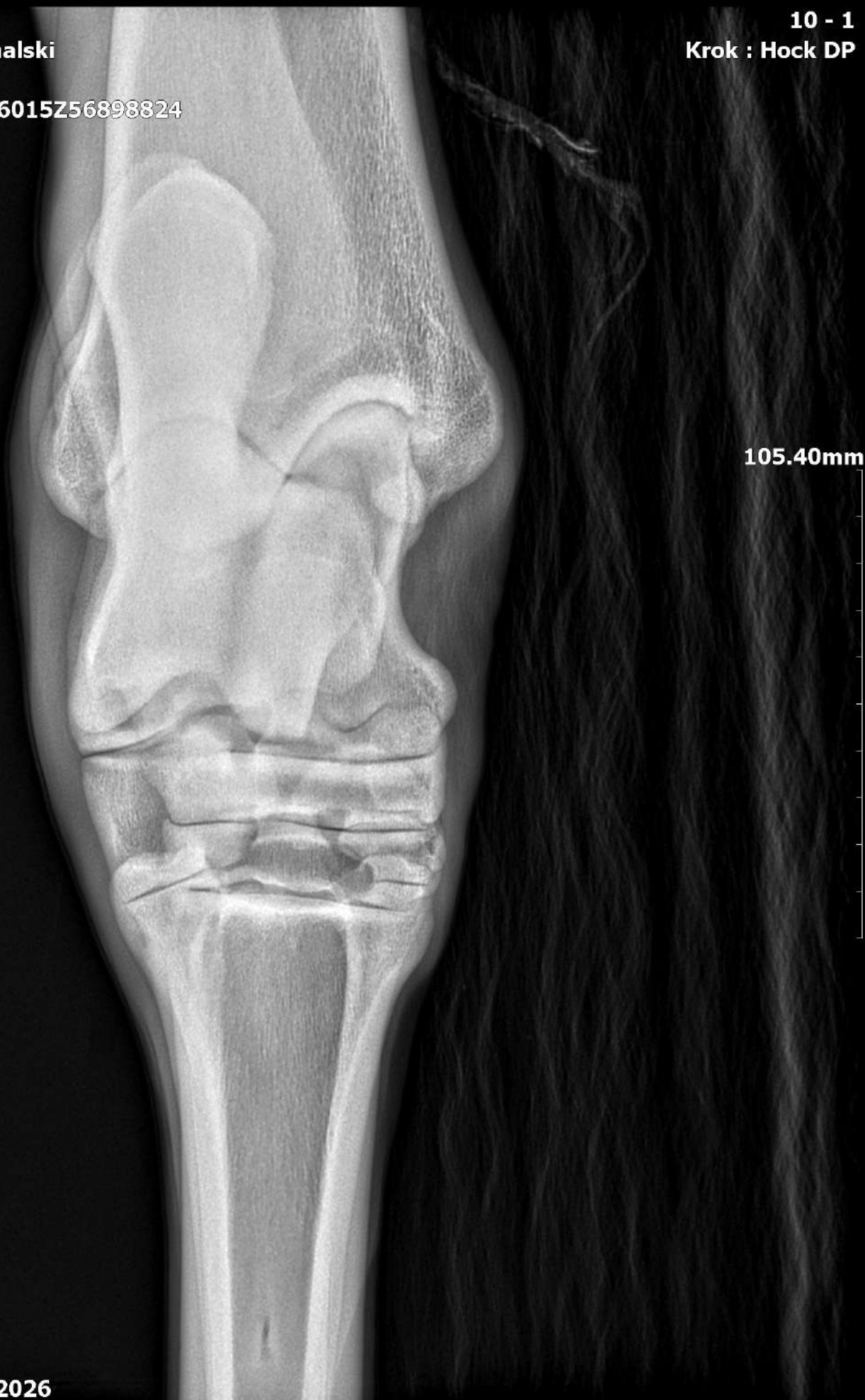

ID : Nea Nova Z

Nazwa : Mateusz Michalski

F/2Y

Numer paszportu : 056015Z56898824

11 - 1

Krok : Hock DMPLO

105.40mm

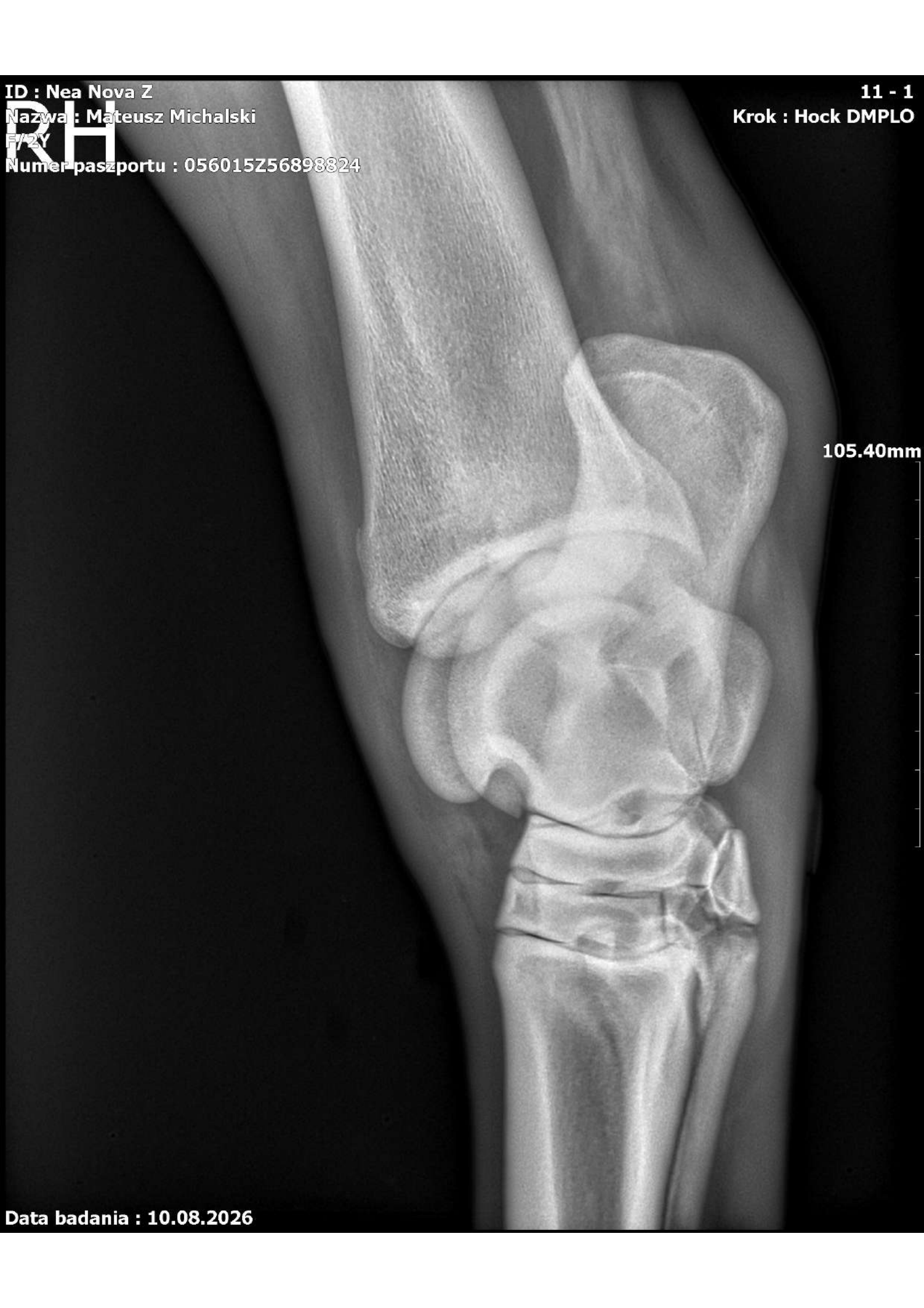

A lateral radiograph of a horse's hock joint. The image shows the distal end of the femur (thigh bone) at the top, the tibia (shin bone) at the bottom, and the hock joint in between. The joint space is visible, and there is a clear separation between the articular surfaces. A scale bar on the right indicates a length of 105.40mm. The image is in grayscale and has a high contrast.

Data badania : 10.08.2026

ID : Nea Nova Z
Nazwa : Mateusz Michalski
F/2Y
Numer paszportu : 056015Z56898824

12 - 1
Krok : Stifle LAT
RH

84.32mm

Data badania : 10.08.2026



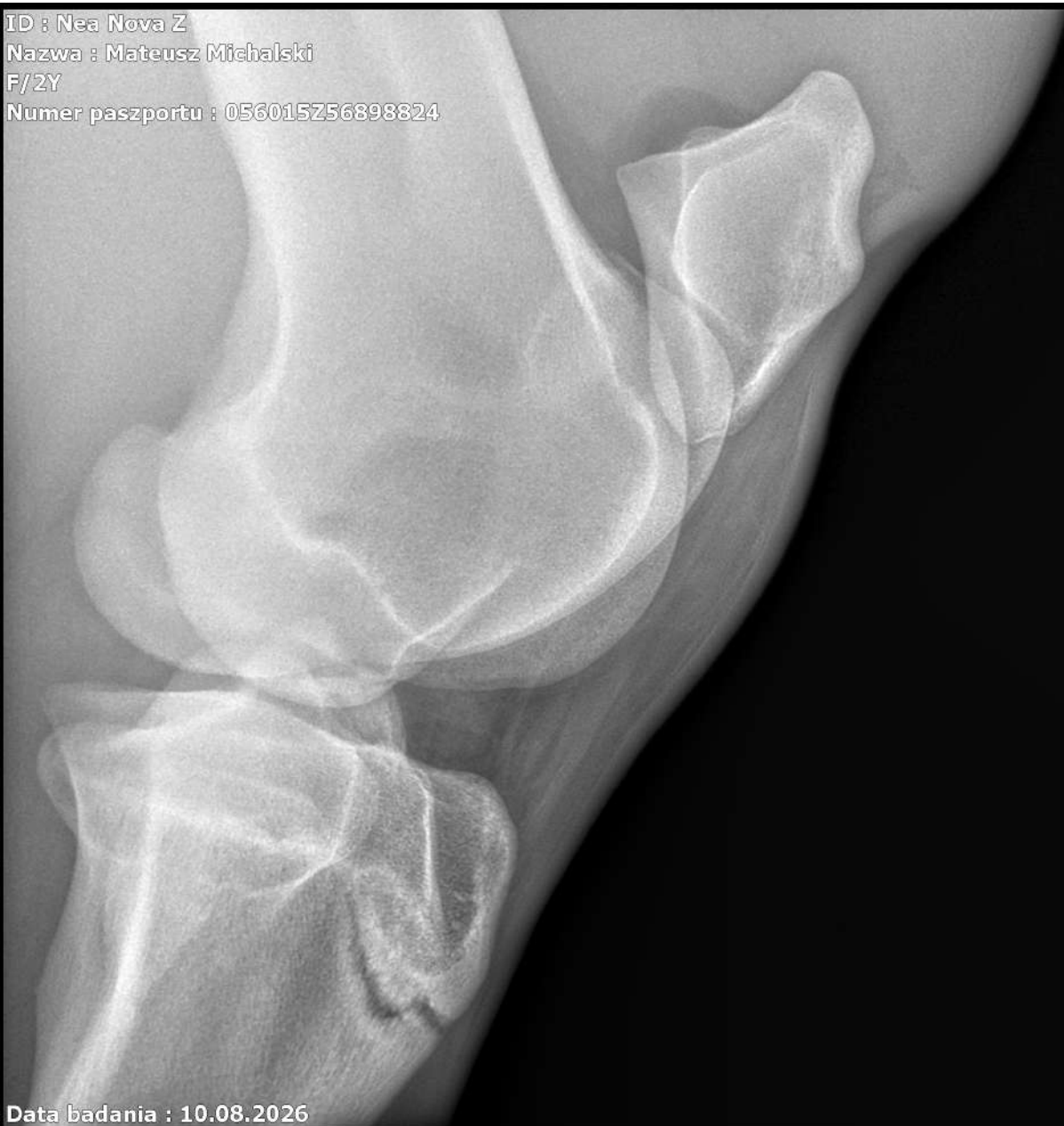

ID : Nea Nova Z
Nazwa : Mateusz Michalski
F/2Y
Numer paszportu : 056015Z56898824

13 - 1
Krok : Stifle DP

105.40mm



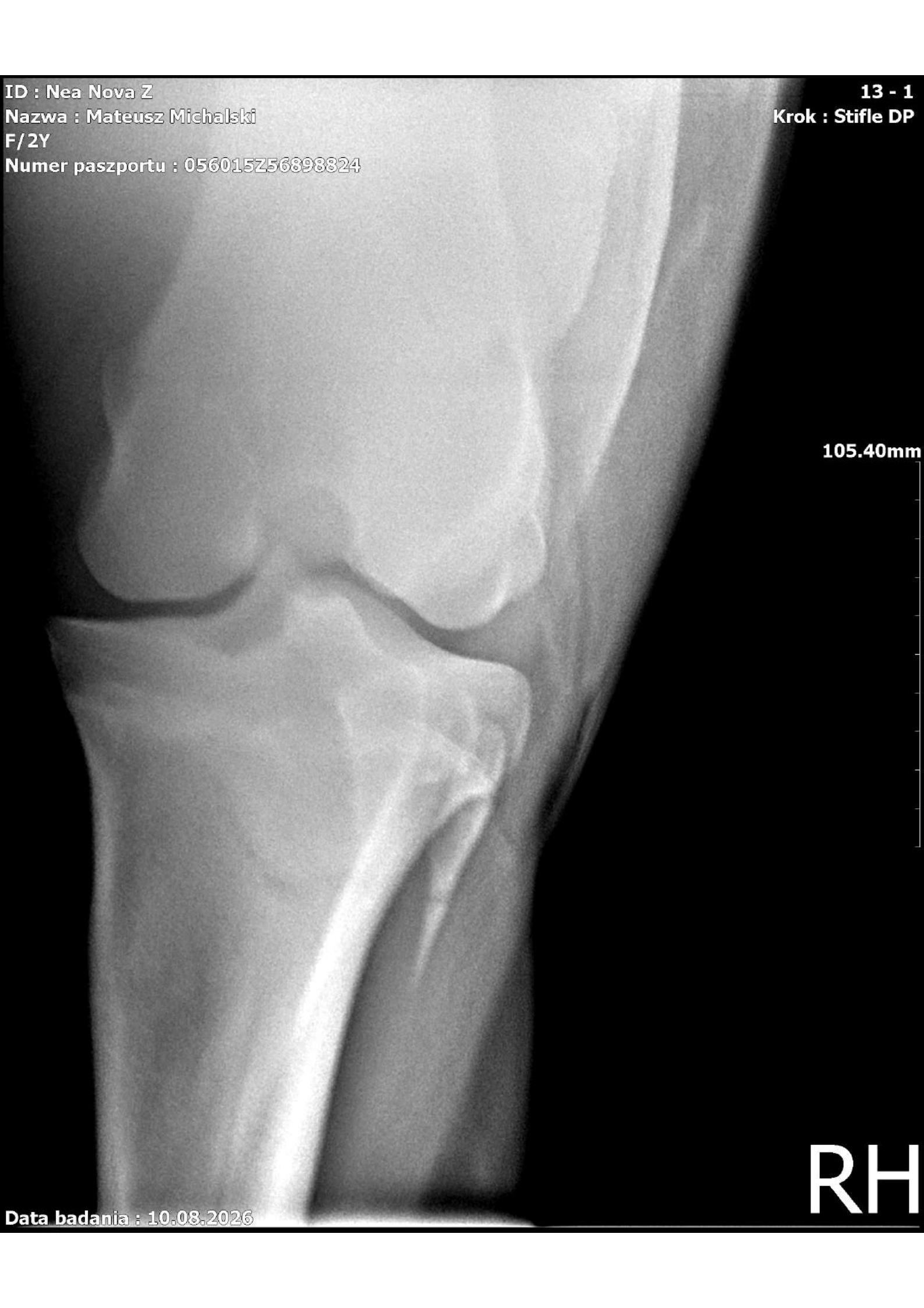

RH

Data badania : 10.08.2026

ID : Nea Nova Z
Nazwa : Mateusz Michalski
P/2Y
Numer paszportu : 056015Z56898824

15 - 1
Krok : Stifle LAT

84.32mm

Data badania : 10.08.2026



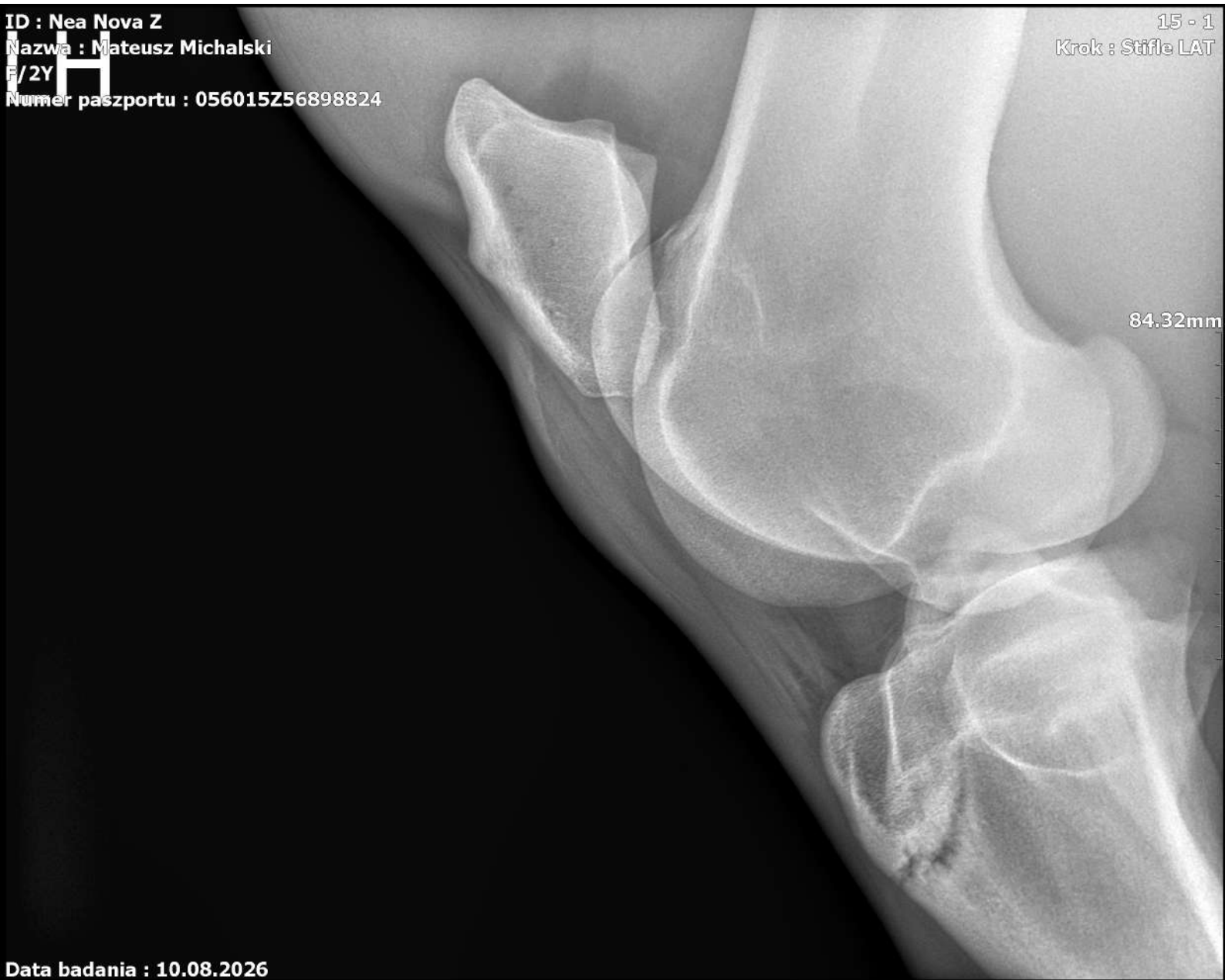

ID : Nea Nova Z
Nazwa : Mateusz Michalski
F/2Y
Numer paszportu : 056015Z56898824

17 - 1
Krok : Stifle DP

105.40mm

LH

Data badania : 10.08.2026

ID : Nea Nova Z
Nazwa : Mateusz Michalski
F/2Y
Numer paszportu : 056015Z56898824

18 - 1
Krok Stifle DP
LH

105.40mm

Data badania : 10.08.2026



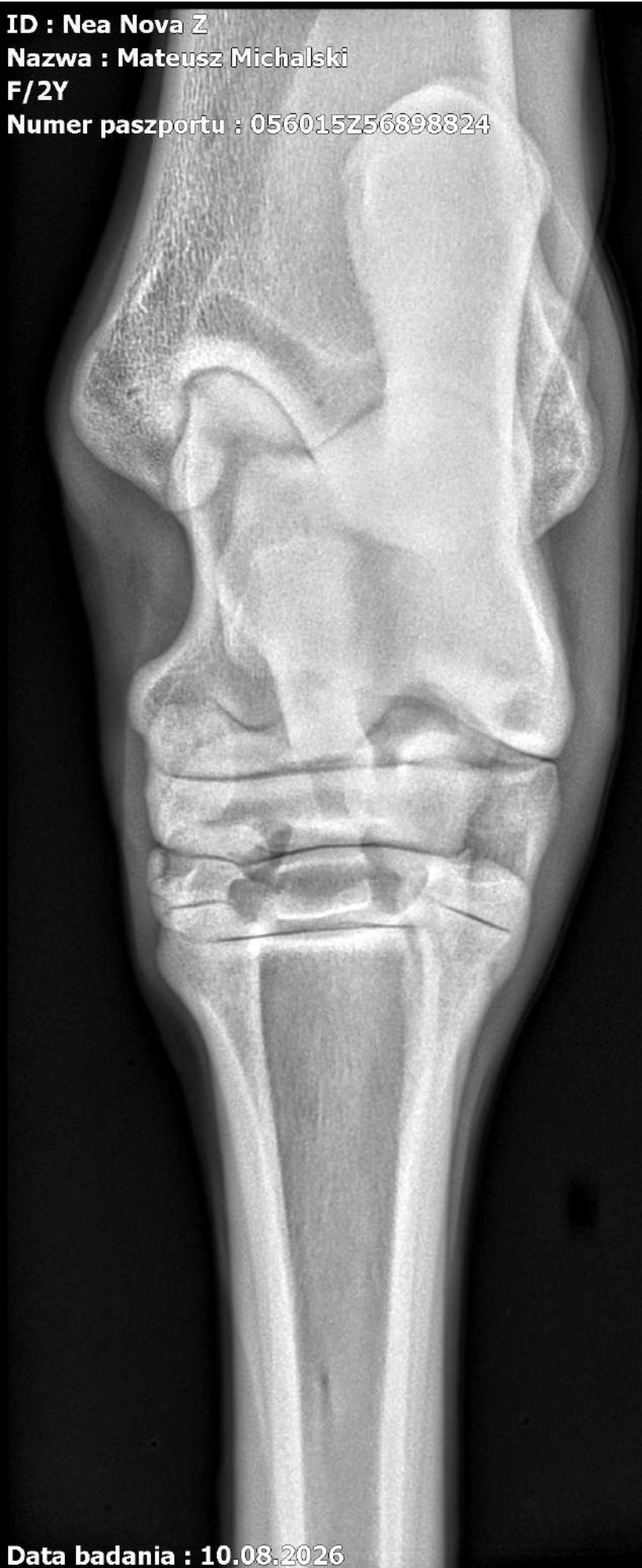

ID : Nea Nova Z
Nazwa : Mateusz Michalski
F/2Y
Numer paszportu : 056015Z56898824

19 - 1
Krok : Hock DMPLO
LH

105.40mm

Data badania : 10.08.2026



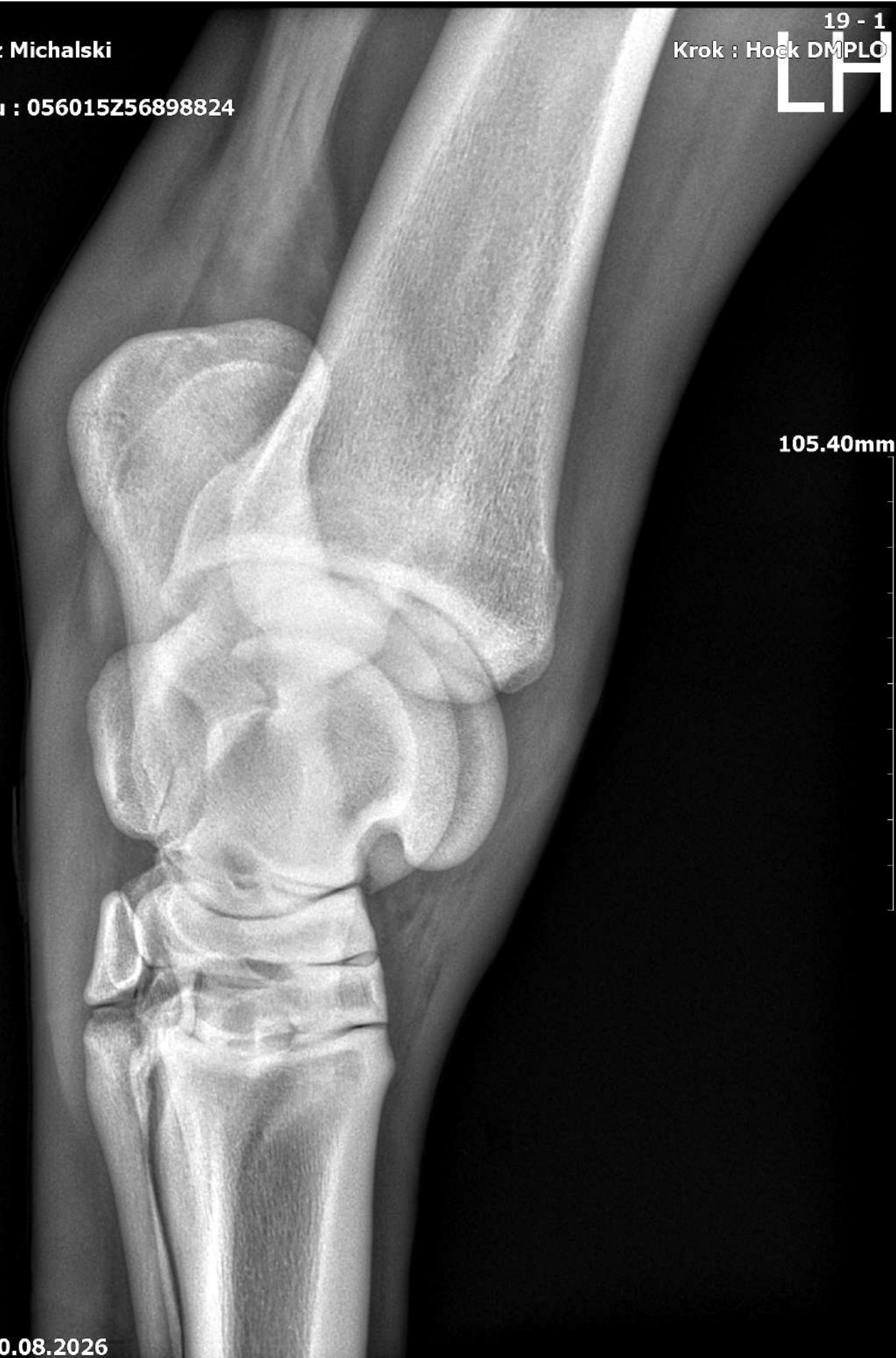

ID : Nea Nova Z
Nazwa : Mateusz Michalski
F/2Y
Numer paszportu : 056015Z56898824

20 - 1
Krok : Fetlock of hindlimb LAT

105.40mm

Data badania : 10.08.2026



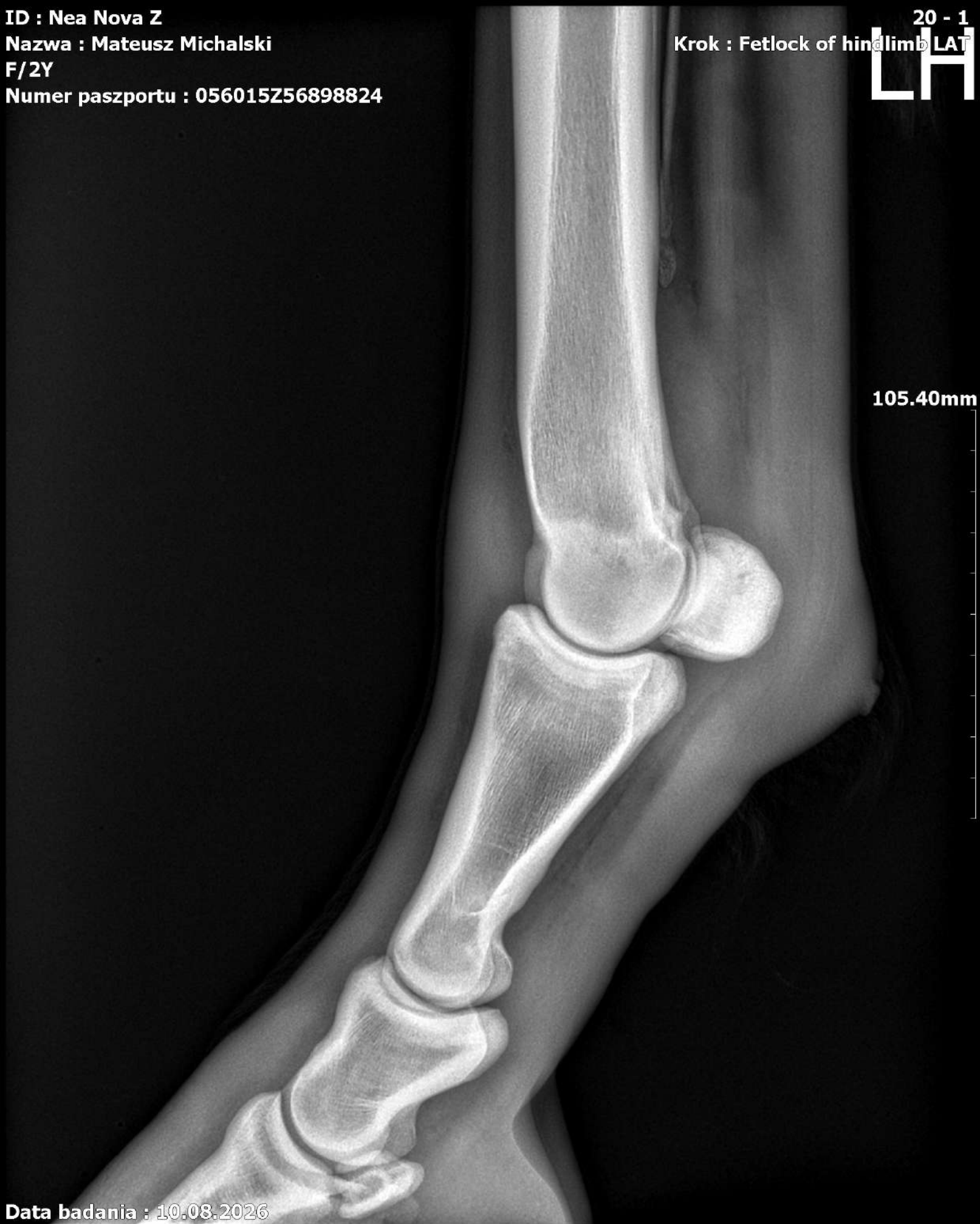

ID : Nea Nova Z
Nazwa : Mateusz Michalski
F/2Y
Numer paszportu : 056015Z56898824

21 - 1
Krok : Fetlock of hindlimb DP
LH

105.40mm

Data badania : 10.08.2026

ID : Nea Nova Z

Nazwa : Mateusz Michalski

F/2Y

Numer paszportu : 056015Z56898824

22 - 1

Krok : Fetlock of hindlimb DP

105.40mm

Data badania : 10.08.2026



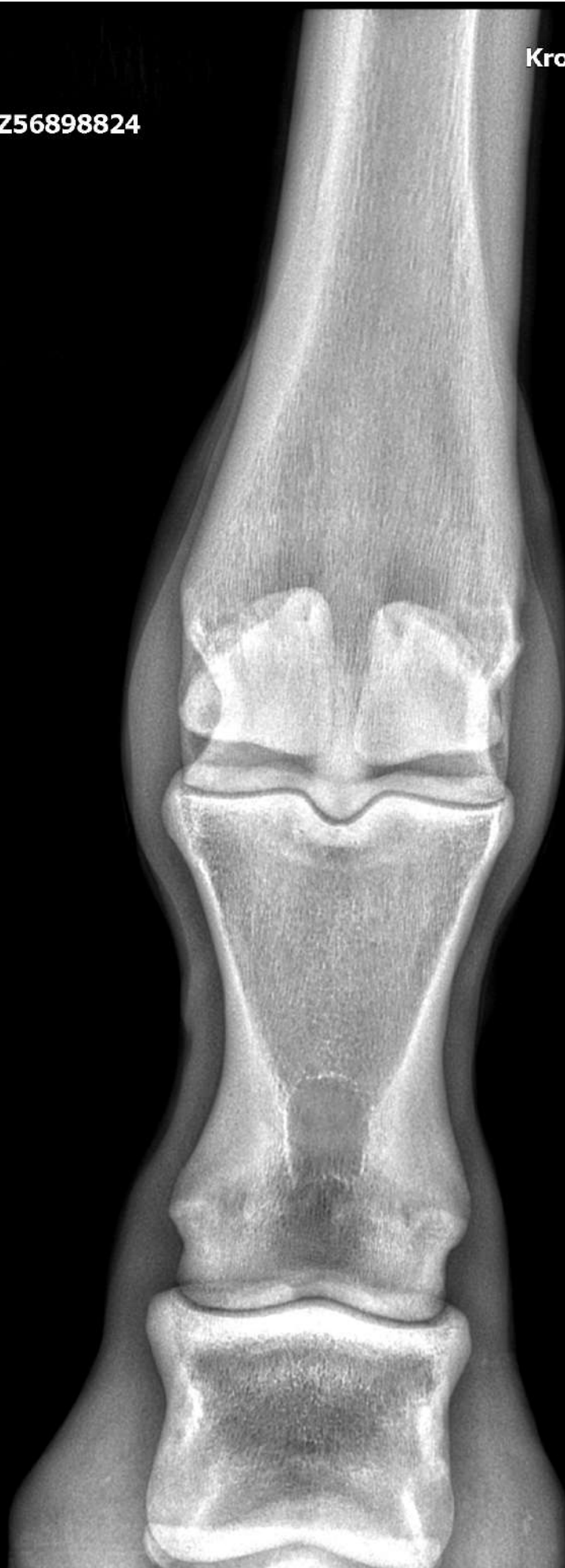

ID : Nea Nova Z
Nazwa : Mateusz Michalski
F/2Y
Numer paszportu : 056015Z56898824

23 - 1
Krok : Fetlock of forelimb LAT
LF

105.40mm

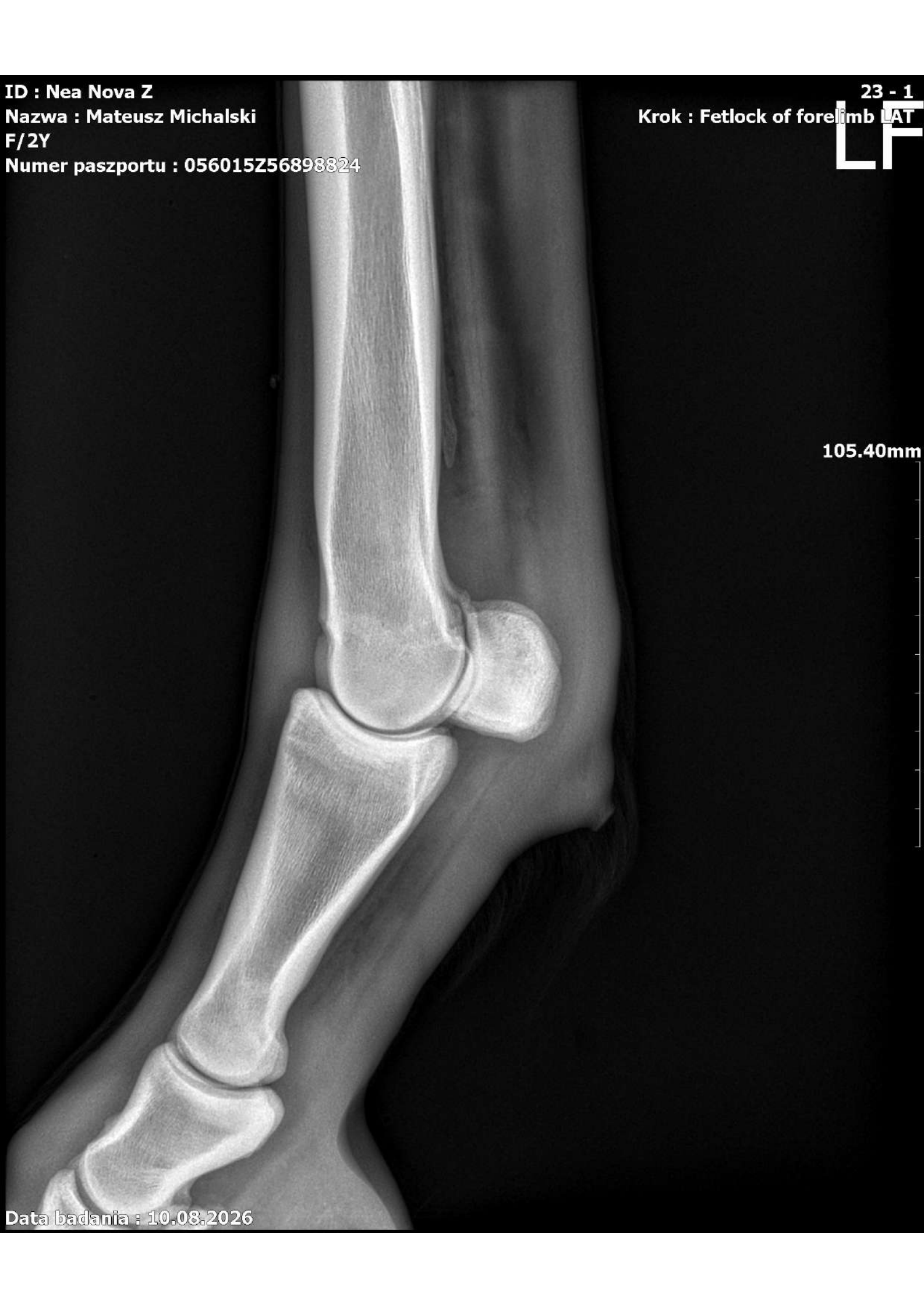

A lateral radiograph (X-ray) of a horse's forelimb, specifically the fetlock joint. The image shows the distal radius and ulna of the upper limb articulating with the proximal phalanx of the lower limb. The joint space is clearly visible, and the surrounding soft tissue structures are partially outlined. A scale bar on the right indicates a length of 105.40mm.

Data badania : 10.08.2026

ID : Nea Nova Z
Nazwa : Mateusz Michalski
F/2Y
Numer paszportu : 056015Z56898824

24 - 1
Krok : Fetlock of forelimb DP
LF

105.40mm

Data badania : 10.08.2026



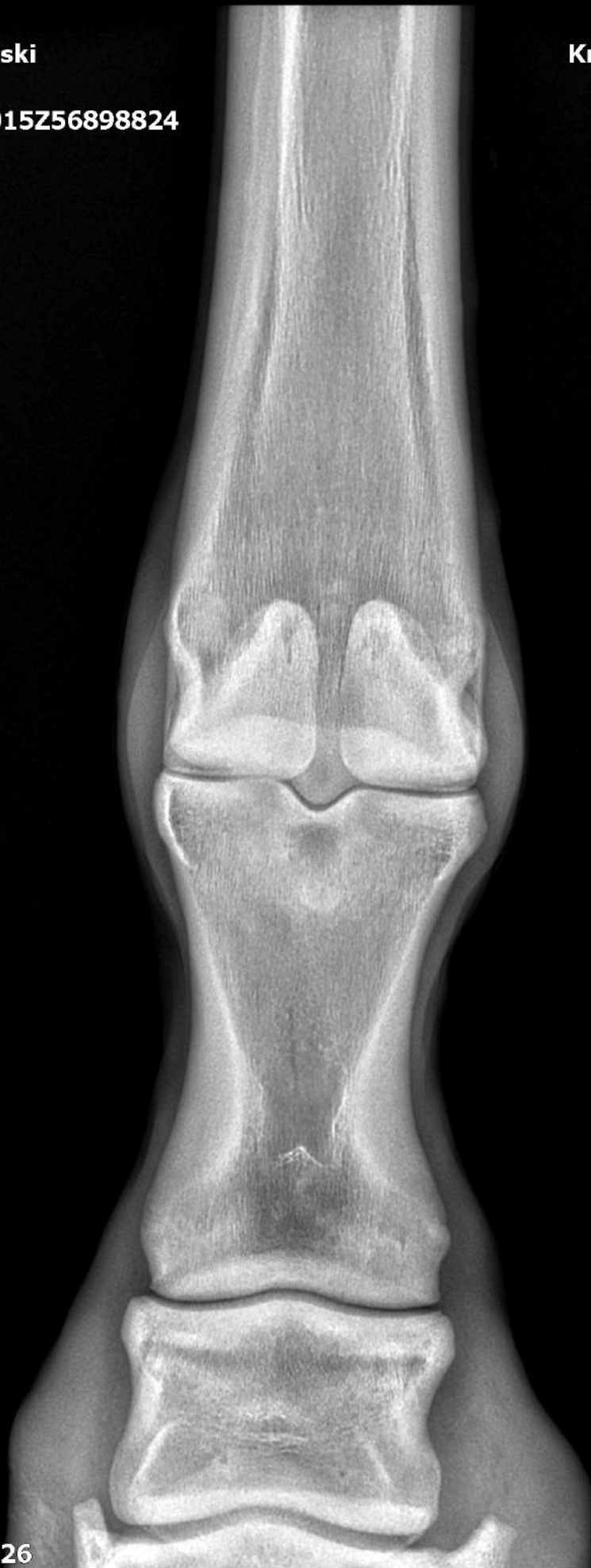

ID : Nea Nova Z
Nazwa : Mateusz Michalski
F/2Y
Numer paszportu : 056015Z56898824

25 - 1
Krok : Forefoot LAT

65.72mm

LF

Data badania : 10.08.2026

